

PROTOTİP

Bite Club - Orthobite

Prototip: ekranlar ve bugünkü durum

15 Ekim 2026 · biteclub.kriko.dev

TABLET

Koltuk

Hekimin koltuk başındaki tableti. Dokunur, seçer, konuşur. Yazmaz.

WEB

Ofis

Hekim ve asistanın masadaki uygulaması. Formlar, görüşler, plan, ödeme.

TELEFON

Hasta

Hastanın telefonu. 15 yaş altı için çocuk modu.

Bu belge ne için?

Ne gösteriyor

Şu ana kadar yapılan ekranları. Her sayfada bir ekran görüntüsü ve kısa bir açıklama var. Ekranlar üç uygulamaya ayrılmış: tablet, web, telefon.

Ne değil

Bitmiş bir ürün değil. Sadece ekranlar var. Sunucu, veritabanı ve gerçek hasta verisi yok. Hastalar, hekimler ve sonuçlar örnektir.

Sizden ne istiyoruz

Ekranlara bakın. Yanlış, eksik veya anlaşılmayan yerleri not edin. Son sayfalardaki soruları yanıtlayın. Adres ve deneme bilgisi en sonda.

Neredeyiz?

Üç durum var: yapıldı, gösterim amaçlı, henüz yok.

Yapıldı

Üç uygulama: tablet, web, telefon. Hasta kaydı, takvim, seans, diş haritası, kayıtlar, formlar, ödeme ve teklif ekranları. Ortak vaka odası: branş görüşleri, karar, plan, hastaya bilgilendirme. Diş pasaportu. Uzaktan kontrol. Çocuk modu. Tamamı tarayıcıda çalışıyor.

Gösterim amaçlı

Sesle giriş, yapay zeka diş tanıma, fotoğraf kontrolü, ödeme işlemleri, SMS ve bildirimler, PDF ve QR çıktıları. Bunlar örnek sonuç gösterir, gerçek hesap yapmaz.

Henüz yok

Giriş ve şifre. Kayıt saklama: sayfa yenilenince girilenler silinir. Gerçek hasta verisi. Başka programlarla bağlantı: röntgen cihazı, muhasebe, SMS servisi.

Üç uygulama

Aynı hasta bilgisi, üç ayrı ekran. Ayrım cihaza ve işe göredir.

	TABLET Koltuk	WEB Ofis	TELEFON Hasta
Cihaz	Tablet, yatay tutulur	Bilgisayar, tarayıcıda açılır	Telefon
Kim kullanır	Hekim ve asistan	Hekim, asistan, sekreter, yönetici, branş hekimleri	Hasta. 15 yaş altında veli ve çocuk
Nerede	Koltuğun yanında, hasta koltuktayken	Masada, hasta yokken	Hasta nerede ise orada
Ne yapılır	Günün listesi, hastanın özeti, seans, dış haritası, kayıt çekimi	Hasta kaydı, takvim, formlar, görüşler, karar ve plan, ödeme, raporlar	Sohbet, dişlerim, randevular, belgeler, teklif, haftalık fotoğraf
Ne yapılmaz	Yazı yazılmaz. Uzun form yok. Ödeme yok	Seans yapılmaz. Seans tablette başlar	Ekip içi görüşler ve notlar görünmez
Görünüm	Koyu zemin, büyük düğmeler	Açık zemin, klavye ve fare	Açık zemin, tek sütun
Adres	biteclub.kriko.dev/#!/chair	biteclub.kriko.dev/#!/	biteclub.kriko.dev/#!/me

Hangi iş hangi cihazda?

Bir iş iki cihazda görünebilir, ama yapıldığı yer tektir.

iş	TABLET Koltuk	WEB Ofis	TELEFON Hasta
Günün randevuları	✓ Görür ve açar	✓ Takvim	✓ Kendi randevuları
Yeni hasta kaydı	—	✓ Sekreter	—
İlk formlar: KVKK, ön görüşme	—	✓ Sekreter doldurabilir	✓ Hasta doldurur
Muayene ve seans	✓ Evet	—	—
Bulguları konuşarak girmek	✓ Evet	—	—
Diş haritasını düzenlemek	✓ Evet	✓ Evet	Sadece görür
Fotoğraf, röntgen, tarama	✓ Çekildi diye işaretler	✓ Dosyayı yükler	Sadece görür
Uzun yazılı formlar: F06, F09	—	✓ Evet	—
Branş görüşü yazmak	Sadece görür	✓ Evet	—
Karar vermek, plan yapmak	Sadece görür	✓ Sorumlu hekim	—
Hastaya bilgi göndermek	—	✓ Gönderir	✓ Okur, onaylar
Teklif ve ödeme	—	✓ Evet	✓ Görür ve onaylar
Haftalık fotoğraf kontrolü	—	✓ Hekim bakar	✓ Hasta çeker
Çocuk modu	—	—	✓ Evet

Üç kural

Tablette yazı yazılmaz

Hekim koltukta dokunur, seçer, konuşur.
Yazılması gereken her şey web
uygulamasına gider ve masada yazılır.

Yazılan her şey webde

Formlar, branş görüşleri, kararlar, plan,
ödemeler masada, bilgisayarda yapılır.

Hasta sadece kendisi için hazırlanmış bilgiyi görür

Hekimin onaylayıp gönderdiği mesajlar,
plan, randevular ve belgeler. Ekip içi
görüşler, notlar ve tartışmalar hastaya
gitmez.

Kim hangi cihazı kullanır?

ROL	TABLET Koltuk	WEB Ofis	TELEFON Hasta
Sorumlu hekim	☒ Koltukta	☒ Masada	—
Branş hekimi (periodontoloji, ortodonti, cerrahi...)	☒ Kendi seansında	☒ Görüş yazmak için	—
Asistan	☒ Kayıt çekerken	☒ Kayıt yüklerken	—
Sekreter	—	☒ Her zaman	—
Yönetici	—	☒ Raporlar, ayarlar	—
Hasta, veli	—	—	☒ Her zaman

TABLET · KOLTUK

Tablet · Koltuk

Nerede	Koltuğun yanında, hasta koltuktayken.
Kim	Hekim ve asistan.
Ne var	Bugün · Hasta · Harita · Seans · Kayıtlar.
Ne yok	Yazı yazma, uzun form, ödeme.
Nasıl	Koyu zemin, büyük düğmeler, hazır seçenekler, sesle giriş.

Hekim tableti açınca o günün listesini görür. Üstteki kart sıradaki hastadır. Bir dokunuşla hasta açılır veya seans başlar.

biteclub

Koltuk | Bugün

EK

Bugün

8 Ekim Perşembe

5 randevu · 0 tamamlandı

SIRADA

Deniz Arslan

23 yaş · BC-0009

Hastayı aç

▶ Seansı başlat

10:00 · Plak teslimi + hasta eğitimi · 45 dk · Tedavi başlangıcı

Sonra · 4

11:00

Derya Ünal

44 yaş

Cerrahi öncesi kontrol · 30 dk

Ortognatik cerrahi koordinasyonu bekleniyor – cerrahi tarih netleşmeden dekompanzasyon iletilememeli

>

13:30

Hande Özdemir

41 yaş

Refinement kontrolü · 30 dk

>

15:00

Burak Çelik

44 yaş

Plan sunumu · 45 dk

>

16:30

Kerem Aksoy

35 yaş

Plak kontrolü · 30 dk

>

Koltuktaki hastanın özeti: bugünkü randevu, dikkat edilecekler (alerji, önemli uyarılar), tedavinin neresinde olduğu, dört büyük düğme, son seans.

Bugün

Hasta

Harita

Seans

Kayıtlar

Bugün

Ayşe Yılmaz

14 y 8 a, K

BC-0001

Aktif tedavi

Bugün randevu yok

EK

BUGÜN

Bugün planlı randevu yok. Sıradaki: 12 Eki 2026 09:00 · Elastik kontrolü + ara fotoğraf (4 gün sonra).

Plansız seans

YOLCULUK · ORTHOBİTE

Aktif tedavi · Devam ediyor · gecikti

Bite Club

Orthobite

Kayıt ve hazırlık

Core değerlendirilme

Karar ve plan

Programlar

Bakım

Uzman değerlendirilme

Planlama v...

Başlangıç

Aktif tedavi

Bitirme

Retention

Orthobite · Class II + mandibular retrüzyon (plak) · Plak 27-32 / 42 · 5/7 alt adım

Dikkat

4

Büyüme zamanlaması değerlendirmesi

Periodontal baseline (alt ön)

Elastik uyumu – düşük beklenti

Beklenen yüz değişimini netleştir

Sağlık öyküsü: veli doldurdu, 10 Kas 2025, hekim doğruladı 12 Kas 2025. Tam öykü ofiste.

Branş görüşleri

Sorumlu: Dr. Elif Kaya · Tedavi sürüyor

Periodontoloji · Henüz bakmadı

Ortodonti · Henüz bakmadı

Restoratif · Henüz bakmadı

Endodonti · Henüz bakmadı

Cerrahi · Henüz bakmadı

Protez · Henüz bakmadı

Vaka odası (ofiste)

Harita

Fotoğraf çek

Filmler

Yönlendir

Son seans

17 Eyl 2026 · Dr. Elif Kaya

Ara fotoğraf + elastik kontrolü

Elastik uyumu düzeltildi. Tahmini bitiş 6 hafta ertelendi, gerekçe kaydedildi.

✓ Ara fotoğraf (4 kare)

✓ Overjet 3 mm

Öneri: Elastikleri gece dahil 20 saat takın.

TABLET Tablet

Bite Club · Orthobite · prototip · 15 Ekim 2026 · biteclub.kriko.dev

10 / 79

Randevusu olmayan hasta gelirse "Plansız seans" bir kontrol randevusu açar ve seansı başlatır.



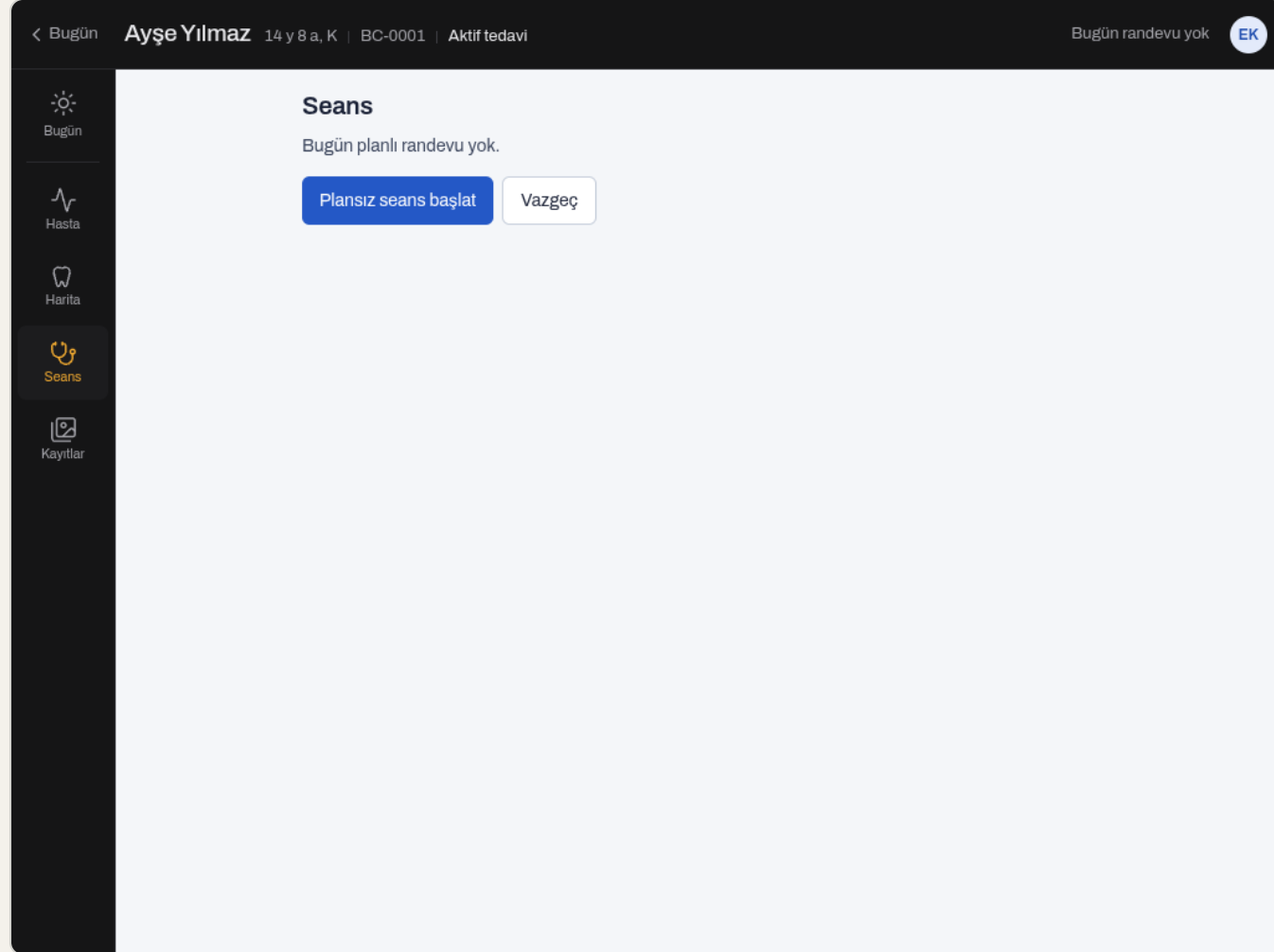

Seans · ilk muayene (Core değerlendirme)

Altı başlık, bulgular ve çekilecek kayıtlar hazır seçeneklerle işaretlenir. Yazılı özet (F06) burada yazılmaz; web uygulamasında sıraya girer.

Bugün

Hasta

Harita

Seans

Kayıtlar

Bite Club Core değerlendirme

Core değerlendirme (F04) · 8 Eki 2026 09:00 · Dr. Mert Demir

DİKTE KAPALI · DOKUNUN

"16 okluzal çürük, dolgu planla..."

DemoYaz

ALTİ EKSEN

sonuç + bulgu

Biyoloji

SağlıklıİzleDikkat gerekli

Seansı tamamlaVazgeç

Yazılacak: seans kaydı, 22 Eki randevusu.

Ortodonti ölçümleri (profil, dudak, molar sınıfı, overjet, overbite) hazır seçeneklerle girilir. Kayıt analizi (F09) web uygulamasında yapılır.

Bugün

Burak Çelik

44 yaş, E

BC-0006

Tedavi planlanıyor

Seansı başlat

EK

Bugün

Hasta

Harita

Seans

Kayıtlar

Plan sunumu

Uzman muayenesi (F08) · 8 Eki 2026 15:00 · Dr. Elif Kaya

Planlama · 3/5

DİKTE KAPALI · DOKUNUN
“16 okluzal çürük, dolgu planla...”

Demo

Yaz

Sag

Sol

18 17 16 15 14 13 12 11 21 22 23 24 25 26 27 28

48 47 46 45 44 43 42 41 31 32 33 34 35 36 37 38

HASTA BAŞINDA (F08)

kayıt analizi ofiste (F09)

Profil

Düz

Konveks

Konkav

Dudak

Kompetan

İnkompetan

Zorlanarak

Smile arc

Uyumlu

Düz

Ters

Seansı tamamla

Vazgeç

Yazılacak: seans kaydı, 22 Eki randevusu.

Seans · kontrol, sesle giriş

Kontrol seansında hekim konuşur: "ön altı okluzal çürük var", "üst ve alt çene plak 33", "not: hasta lastikleri gece takmıyor". Anlaşılan cümleler haritaya işlenir. Emin olunmayanlar onay bekler.

Bugün

Hasta

Harita

Seans

Kayıtlar

Kerem Aksoy

35 yaş, E

BC-0012

Aktif tedavi

Seansı başlat

EK

Plak kontrolü

Kontrol (F13) · 8 Eki 2026 16:30 · Dr. Elif Kaya

Aktif Tedavi · 3/7

DİKTE KAPALI · DOKUNUN
"not: hasta lastikleri gece takmıyor"

Demo

Yaz

SÖYLENENLER

3 kayıt · 1 onay bekliyor

16

Çürük · O · Mevcut
"on altı okluzal çürük var" · 16 O Çürük

Yazıldı

16

Dolgu · O · Planlanan
"on altı dolgu planla" · 16 O Dolgu

Yazıldı

11

Kron / Köprü · Planlanan
"on bir kron planla" · **emin değilim**

Onayla

X

Ü+A

Plak · 33 · Devam eden
"üst ve alt çene plak 33" · Üst + alt Plak 33

Yazıldı

not

hasta lastikleri gece takmıyor
"not: hasta lastikleri gece takmıyor"

Yazıldı

18

17

2

16

15

14

13

12

11

21

22

23

24

25

26

27

28

Sağ

Sol

Plak 33 · Üst çene

Seansı tamamla

Vazgeç

Yazılacak: seans kaydı, haritaya 3 kayıt, 19 Kas randevusu.

Diş haritası hastanın kendi panoramik filmi üzerinde durur. Dişe dokununca sağdaki panel o dişin durumunu, yüzeylerini, kökünü ve ortodonti bilgisini gösterir.

Bugün
Ayşe Yılmaz
14 y 8 a, K
BC-0001
Aktif tedavi
Bugün randevu yok
EK

Şema
Röntgen · 13 Kas 2025
Hizala
Yeni film
33 kayıt · 1 planlanan · ₺2.500
Dikte

Bir dişe dokunun: durumunu ve işlemlerini yan panelden değiştirin. Röntgen görünümünde dişler hastanın kendi panoramik filmi üzerinde işaretlenir.

Çene olayları
Plak, tel, retainer: dişe değil çeneye yazılır, her diş kendi çenesinin görünür.

Plak 27-32 / 42 · Üst + alt Planlanan Devam eden

Tamamlanan Kaldır

Takılı Planla Uygulandı

Üst + alt Üst Alt

örn. 33-38 / 42 + Plak + Tel

+ Retainer

Tedavi özeti 33 kayıt

Planlanan 1 · ₺2.500

Devam eden 3

16 O Dolgu

13-46 Elastik 23-36 Elastik

- Planlanan
- Devam eden
- Tamamlanan
- Çürük
- Dolgu
- Kron / Köprü
- Kök kanalı
- İmplant
- Çekim
- Ortodonti
- Diş eti çekilmesi

Röntgen: Coronation Dental Specialty Group · CC BY 3.0 · Wikimedia Commons

TABLET Tablet

Bugün
Ayşe Yılmaz
14 y 8 a, K
BC-0001
Aktif tedavi
Bugün randevu yok
EK

Şema
Röntgen · 13 Kas 2025
Hizala
Yeni film
33 kayıt · 1 planlanan · ₺2.500
Dikte

Diş 16
Üst sağ birinci büyük azı

KAYIT TÜRÜ
Mevcut Planla Uygulandı

DURUM
Eksik diş Gömülü / sürmemiş
İmplant Çekim
Kron / Köprü Diş eti çekilmesi

YÜZEY
Çürük Dolgu Fissür örtücü

KÖK
Kök kanalı

ORTODONTİ
Ataşman IPR Buton / hook
Elastik Ortodonti

BU DIŞTEKİ KAYITLAR · 4
Ataşman Kaldır
Mevcut Planlanan Devam eden
Tamamlanan

- Planlanan
- Devam eden
- Tamamlanan
- Çürük
- Dolgu
- Kron / Köprü
- Kök kanalı
- İmplant
- Çekim
- Ortodonti
- Diş eti çekilmesi

Röntgen: Coronation Dental Specialty Group · CC BY 3.0 · Wikimedia Commons

TABLET Tablet

Haritada da konuşarak giriş yapılır. Her cümle bir satır olur. Onaylanan satırlar haritaya işlenir. "Geri al" son satırı siler.

Bugün

Hasta

Harita

Seans

Kayıtlar

Bugün

Röntgen · 13 Kas 2025

Hizala

Yeni film

36 kayıt · 2 planlanan · ₺5.000

Dikte açık

DİKTE KAPALI · DOKUNUN

"not: hasta lastikleri gece takmıyor"

Demo

Yaz

SÖYLENENLER

3 kayıt · 1 onay bekliyor

16

Çürük · O · Mevcut

"on altı okluzal çürük var" · 16 O Çürük

Yazıldı

16

Dolgu · O · Planlanan

"on altı dolgu planla" · 16 O Dolgu

Yazıldı

11

Kron / Köprü · Planlanan

"on bir kron planla" · **emin değilim**

Onayla

X

Ü+A

Plak · 33 · Devam eden

"üst ve alt çene plak 33" · Üst + alt Plak 33

Yazıldı

not

hasta lastikleri gece takmıyor

"not: hasta lastikleri gece takmıyor"

Yazıldı

Bir dişe dokunun: durumunu ve işlemlerini yan panelden değiştirin. Röntgen görünümünde dişler hastanın kendi panoramik filmi üzerinde işaretlenir.

Çene olayları

Plak, tel, retainer: dişe değil çeneye yazılır; her diş kendi çenesininkini görür.

Plak 27-32 / 42 · Üst + alt

Planlanan

Devam eden

Tamamlanan

Kaldır

Plak 33 · Üst + alt

Planlanan

Devam eden

Tamamlanan

Kaldır

Takılı

Planla

Uygulandı

Üst + alt

Üst

Alt

örn. 33-38 / 42

+ Plak

+ Tel

+ Retainer

hasta lastikleri gece takmıyor

Yalnızca ekip içi

3 yeni · 0 güncelleme · 0 kaldırma

Vazgeç

Şemayı kaydet

TABLET Tablet

Bite Club · Orthobite · prototip · 15 Ekim 2026 · biteclub.kriko.dev

16 / 79

Yeni filmde yapay zeka dişleri ve bulguları öneri olarak gösterir, yüzde ile. Hekim tek tek veya toplu onaylar. Onaylanmadan harita değişmez. Prototipte öneriler örnektir.

Bugün

Hasta

Harita

Seans

Kayıtlar

Bugün

Röntgen · 8 Eki

Hizala

Yeni film

0 kayıt · 0 planlanan

Dikte

Diş haritası henüz yok. İlk kayıt dört kadranda girilir; AI 8 bulguyu önceden işaretler.

İlk kaydı başlat

Planlanan

Devam eden

Tamamlanan

Çürük

Dolgu

Kron / Köprü

Kök kanalı

İmplant

Çekim

Ortodonti

Diş eti çekilmesi

Röntgen: Coronation Dental Specialty Group · CC BY 3.0 · Wikimedia Commons

Bir diş dokunun: durumunu ve işlemlerini yan panelden değiştirin. Röntgen görünümünde dişler hastanın kendi panoramik filmi üzerinde işaretlenir.

Çene olayları

Plak, tel, retainer: diş değil çeneye yazılır; her diş kendi çenesininkini görür.

Takılı

Planla

Uygulandı

Üst + alt

Üst

Alt

örn. 33-38 / 42

+ Plak

+ Tel

+ Retainer

AI önerileri · 8

DentalSeg-mock v0 (prototip) · filminden okundu, hekim onaylar

Tümünü onayla

18 Gömülü / sürmemiş

%94

Onayla

x

28 Gömülü / sürmemiş

%93

Onayla

x

Film ile harita üst üste gelmiyorsa hekim filmi sürükler, boyutlandırır, kaydeder. Bu işlem klinik kayıtları değiştirmez.

Bugün

Hasta

Harita

Seans

Kayıtlar

Bugün

Röntgen · 13 Kas 2025

Yeni film

33 kayıt · 1 planlanan · ₺2.500

Dikte

Hizalama: kutuyu sürükleyin, sağ alt köşeden boyutlandırın. Klinik kayıtlar değişmez; yalnızca bu filmin diş haritası güncellenir.

Vazgeç Sıfırla Hizalamayı kaydet

- Planlanan
- Devam eden
- Tamamlanan
- Çürük
- Dolgu
- Kron / Köprü
- Kök kanalı
- İmplant
- Çekim
- Ortodonti
- Diş eti çekilmesi

Röntgen: Coronation Dental Specialty Group · CC BY 3.0 · Wikimedia Commons

Bir dişe dokunun: durumunu ve işlemlerini yan panelden değiştirin. Röntgen görünümünde dişler hastanın kendi panoramik filmi üzerinde işaretlenir.

Çene olayları
Plak, tel, retainer: dişe değil çeneye yazılır; her diş kendi çenesininkini görür.

Plak 27-32 / 42 · Üst + alt Planlanan Devam eden

Tamamlanan Kaldır

Takılı Planla Uygulandı

Üst + alt Üst Alt

örn. 33-38 / 42 + Plak + Tel

+ Retainer

Tedavi özeti 33 kayıt

Planlanan 1 · ₺2.500

16 O Dolgu

Devam eden 3

13-46 Elastik 23-36 Elastik

Fotoğraf, röntgen, CBCT, ağız içi tarama ve video. Eksik olanlar işaretli. Bir dokunuşla görüntü açılır.



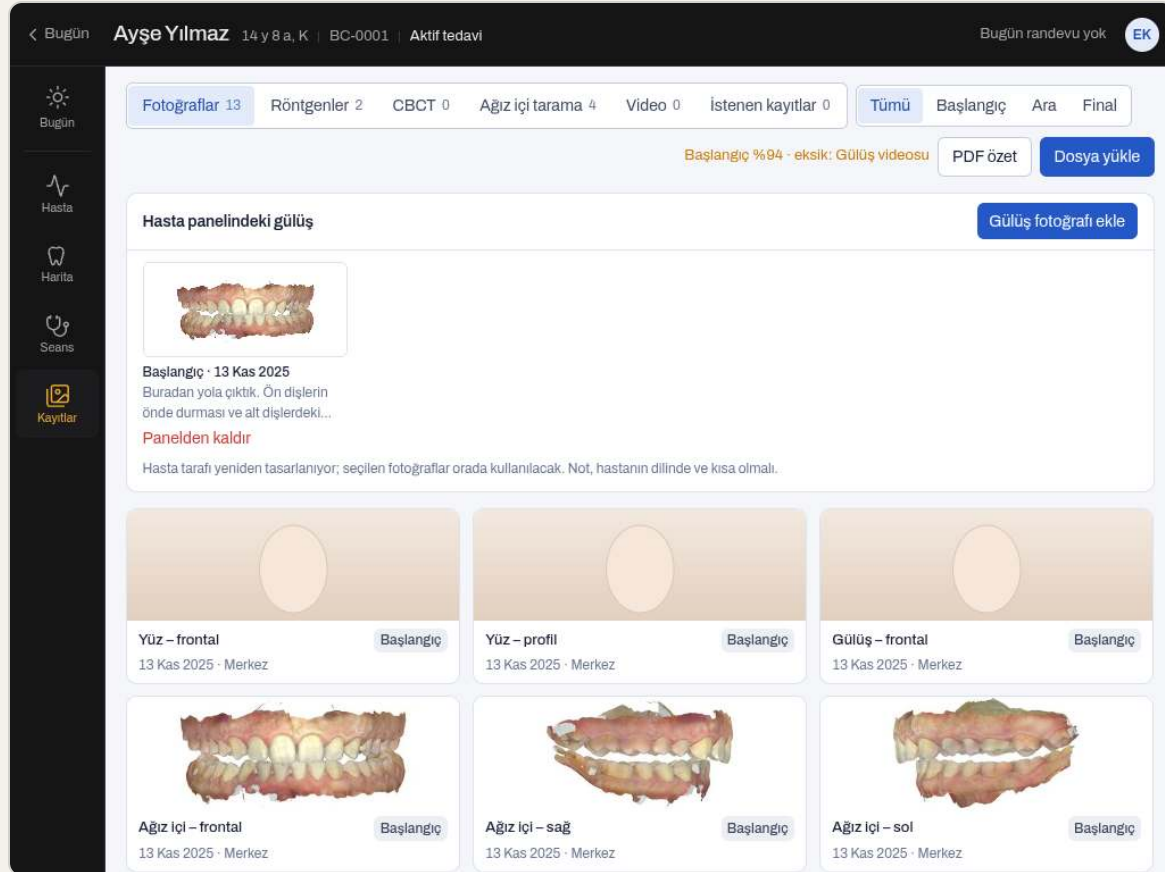

TABLET Tablet



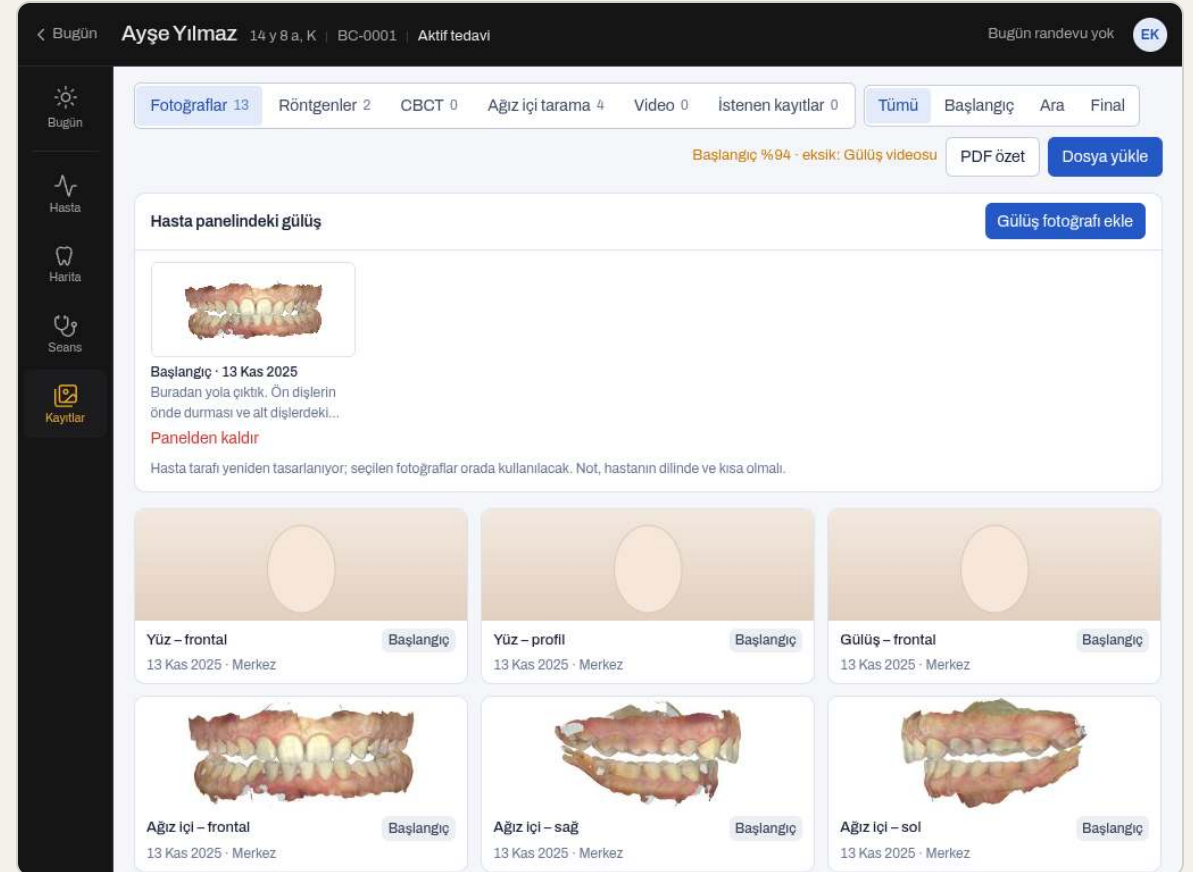

TABLET Tablet

Aynı tablet, asistan girişi. Günün tüm programı ve çekilecek kayıtlar öne çıkar.

biteclub

Koltuk

Bugün

OB

Bugün

8 Ekim Perşembe

9 randevu · 0 tamamlandı

SIRADA

Gizem Aslan

30 yaş · BC-0021

09:00 · Bite Club Core değerlendirme · 60 dk · Bite Club Core değerlendirme

Hastayı aç

▶ Seansı başlat

Sonra · 8

10:00

Deniz Arslan

23 yaş

Plak teslimi + hasta eğitimi · 45 dk

>

11:00

Derya Ünal

44 yaş

Cerrahi öncesi kontrol · 30 dk

Ortognatik cerrahi koordinasyonu bekleniyor – cerrahi tarih netleşmeden dekompanzasyon ilerletilmemeli

>

11:30

Zeynep Kara

9 y 0 a

Bite Club Core değerlendirme (çocuk) · 60 dk

>

13:30

Hande Özdemir

41 yaş

Refinement kontrolü · 30 dk

>

14:00

Serkan Bulut

52 yaş

Periodontal değerlendirme · 40 dk

Nikel

Nikel alerjisi – aparey seçiminde dikkat

>

15:00

Burak Çelik

44 yaş

Plan sunumu · 45 dk

>

16:30

Kerem Aksoy

35 yaş

Plak kontrolü · 30 dk

>

17:00

Uğur Şahin

35 yaş

>

WEB · OFİS

Web - Ofis

Nerede	Masada, bilgisayarda.
Kim	Hekim, asistan, sekreter, yönetici, branş hekimleri.
Ne var	Hastalar, takvim, vaka odası, plan, formlar, ödeme, uzaktan kontrol, raporlar, ayarlar.
Ne yok	Seans. Seans tablette yapılır.
Nasıl	Açık zemin, klavye ve fare.

Prototipte şifre yok, listeden kullanıcı seçilir. Gerçek üründe kullanıcı adı ve şifre olacak.

biteclub

Hasta takip sistemi

Bite Club ana sistemi ve ilk aktif dal Orthobite. Bu bir tıklanabilir prototiptir; veriler örnektir.

E-posta

Şifre

Giriş yap

Prototipte şifre doğrulanmaz. Sağdan bir kullanıcı seçerek de girebilirsiniz.

Kim olarak gireceksiniz?

Yönetici

AT

Dr. Ayla Tunç

Kurucu · Yönetici · Merkez

Hekim

EK

Dr. Elif Kaya

Ortodontist · Merkez

MD

Dr. Mert Demir

Diş hekimi · Core değerlendirme · Merkez

CY

Dr. Can Yıldız

Pedodontist · Merkez

ZA

Dr. Zeynep Aydın

Periodontolog · Merkez

SA

Dr. Selin Arslan

Ortodontist · Kadıköy

BŞ

Dr. Burak Şahin

Ortodontist · Kadıköy

KD

Dr. Kerem Doğan

Ağız, diş ve çene cerrahisi · Merkez

NA

Dr. Nil Aksu

Protez uzmanı · Merkez

DK

Dr. Deniz Koç

Restoratif diş tedavisi · Merkez

OE

Dr. Ozan Er

Endodontist · Merkez

Sekreter / Koordinatör

MY

Melis Yurt

Koordinatör · Merkez

SO

Seda Oruç

Sekreter · Kadıköy

Asistan

OB

Onur Bal

Klinik asistanı · Merkez

EG

Esra Gül

Klinik asistanı · Kadıköy

Uzman

Hasta

Bugünkü randevularım, benden bekleyen işler, hastaların tedavi aşamaları.

biteclub
Merkez

[Ana sayfa](#)
[Takvim](#)
[Hastalar](#)
[Görevler](#)
[Uyanılar](#) 16
[Yönlendirmeler](#)
[Uzaktan kontrol](#) 5
[Görüntüleme](#)

☐ Koltuk (tablet)
☐ Hasta uygulaması

Prototip: kullanıcı değiştir
Dr. Elif Kaya
EK Dr. Elif Kaya
Ortodontist
Spec sayfaları (29 aşama)

Hasta ara: ad, telefon, hasta no

Günaydın, Dr. Elif
Hekim görünümü · 6 randevu · 1 görev · 16 açık uyan

Bugünkü randevularım
Takvimi aç

10:00	Deniz Arslan Tedaviye başlayacak · Dr. Elif...	Plak teslimi + hasta eğitimi Tedavi başlangıcı	Form 1	Başlat
11:00	Derya Ünal Aktif tedavi · Dr. Elif Kaya · ...	Cerrahi öncesi kontrol Kontrol	Ödeme 1	Başlat
13:30	Hande Özdemir Refinement · Dr. Elif Kaya · Merk...	Refinement kontrolü Kontrol	—	Başlat
14:00	Serkan Bulut Kayıtlar bekleniyor · Dr. Zeynep ...	Periodontal değerlendirme Kontrol	—	Başlat
15:00	Burak Çelik Tedavi planlanıyor · Dr. Elif Kaya...	Plan sunumu Orthobite uzman muayenesi	—	Başlat
16:30	Kerem Aksoy Aktif tedavi · Dr. Elif Kaya · Merkez	Plak kontrolü Kontrol	—	Başlat

Beni bekleyenler

Burak Çelik	Tedavi planlanıyor	Tedavi planı onayı bekliyor
Murat Kurt	Tedavi planlanıyor	Tedavi planı onayı bekliyor
Ebru Çetin	Tedavi planlanıyor	Tedavi planı onayı bekliyor
Emre Koç	Uzman görüşü	Periodontoloji: Aktif periodontal hastalık – ortodonti öncesi stabilizasyon
Kerem	Uzman görüşü	Fizyoterapi: TME semptomları, kas hassasiyeti –

Görevler
Tümü

Bugün

☐ Burak Çelik – protez konsültasyonu notunu plana ekle
• bugün · Dr. Elif Kaya · Burak Çelik

Yaklaşan

☐ Derya Ünal – cerrahi koordinasyon görüşmesi hazırlığı
• 2 gün sonra · Dr. Elif Kaya · Derya Ünal

☐ Elif Şahin – sefalometrik analiz hazırla
• yarın · Dr. Elif Kaya · Elif Şahin

☐ Hande Özdemir – refinement tarama analizi
• 3 gün sonra · Dr. Elif Kaya · Hande Özdemir

☐ Ayşe Yılmaz – 3 hafta sonra fotoğraf kontrolü
• 4 gün sonra · Dr. Elif Kaya · Ayşe Yılmaz

☐ Murat Kurt – eski dosya özetini yeni döneme bağla
• yarın · Dr. Elif Kaya · Murat Kurt

Kritik uyarılar
Tümü

•

Ozan Demirci

2 taksit gecikti (toplam 9.000 ₺)

3 gün önce

Gördüm

•

Ozan Demirci

6 Eki kontrol randevusuna gelmedi

2 gün önce

Gördüm

•

Merve Doğan

Spec kontrolünden bu yana 10 hafta geçti

Gördüm

WEB Web · bilgisayar

Bite Club · Orthobite · prototip · 15 Ekim 2026 · biteclub.kriko.dev

23 / 79

Sekreter: günün programı, eksik formlar, ödeme hatırlatmaları. Yönetici: klinik sayıları.

biteclub
Merkez

Ana sayfa

Takvim

Hastalar

Görevler

Uyarılar

Yönlendirmeler

Hasta ara: ad, telefon, hasta no

Bugün 8 Ekim Perşembe

Günaydın, Melis
Sekreter görünümü · 9 randevu · 10 görev · 19 açık uyarı

Aranacaklar (karar bekleyen)
2

Eksik formlar
3

Geciken ödemeler
5

Yönlendirme var, randevu yok
1

Bugünkü program
Takvimi aç

09:00	Gizem Aslan Yeni hasta · Dr. Mert Demir · Merkez	Bite Club Core değerlendirme Bite Club Core değerlendirme	—
10:00	Deniz Arslan Tedaviye başlayacak · Dr. Elif Kaya ...	Plak teslimi + hasta eğitimi Tedavi başlangıcı	Form 1
11:00	Derya Ünal Aktif tedavi · Dr. Elif Kaya · Merkez	Cerrahi öncesi kontrol Kontrol	Ödeme 1
11:30	Zeynep Kara Yeni hasta · Dr. Can Yıldız · Merkez	Bite Club Core değerlendirme (çocuk) Bite Club Core değerlendirme	—
13:30	Hande Özdemir Refinement · Dr. Elif Kaya · Merkez	Refinement kontrolü Kontrol	—
14:00	Serkan Bulut Kayıtlar bekleniyor · Dr. Zeynep Aydın ...	Periodontal değerlendirme Kontrol	—
15:00	Burak Çelik Tedavi planlanıyor · Dr. Elif Kaya · Merk...	Plan sunumu Orthobite uzman muayenesi	—
16:30	Kerem Aksoy Aktif tedavi · Dr. Elif Kaya · Merkez	Plak kontrolü Kontrol	—
17:00	Uğur Şahin Yeni hasta · Dr. Mert Demir · Merkez	Bite Club Core değerlendirme Bite Club Core değerlendirme	—

Görevler
Tümü

Geçiken

☐ Merve Doğan – kontrol randevusu planla (10 hafta geçti)
5 gün önce · Sekreter · Merve Doğan

☐ Ozan Demirci – geciken ödeme hatırlatması
3 gün önce · Sekreter · Ozan Demirci

☐ Emre Koç için periodontoloji randevusu oluştur
2 gün önce · Sekreter · Emre Koç

Bugün

☐ Mehmet Öz'ü ara – karar takibi
bugün · Sekreter · Mehmet Öz

☐ Uğur Şahin – kayıt ve hazırlık kontrolü (F02), formlar geldi mi
bugün · Sekreter · Uğur Şahin

☐ Ayşe Yılmaz – fotoğraf kullanım izni formunu gönder
bugün · Sekreter · Ayşe Yılmaz

☐ Deniz Arslan – ilk ödeme alındı mı kontrol et
bugün · Sekreter · Deniz Arslan

☐ Gizem Aslan – online ön görüşme formunu gönder
bugün · Sekreter · Gizem Aslan

☐ Zeynep Kara – viki KVKK onayı
bugün · Sekreter · Zeynep Kara

Hasta uygulaması

Prototip: kullanıcı değiştir
Melis Yurt
MY
Mels Yurt
Koordinatör
Spec sayfaları (29 aşama)

WEB Sekreter

biteclub
Merkez

Ana sayfa

Takvim

Hastalar

Görevler

Uyarılar

Yönlendirmeler

Uzaktan kontrol

Görüntüleme

Raporlar

Ayarlar

Hasta ara: ad, telefon, hasta no

Bugün 8 Ekim Perşembe

Günaydın, Dr. Ayla
Genel görünüm · 13 randevu · 15 görev · 20 açık uyarı

Bugünkü randevular
13 2 klinik

Eksik ödemeler
5 152.500

Yeni hastalar / karar bekleyenler
7

Eksik form / kayıtlar
5

Uzman yönlendirmeleri
6 açık

Bugünkü program
Takvimi aç

09:00	Gizem Aslan Yeni hasta · Dr. Mert Demir · Mer...	Bite Club Core değerlendirme Bite Club Core değerlendirme	Başlat
09:30	Can Yıldırım Aktif tedavi · Dr. Selin Arslan · K...	Tel değişimi Kontrol	Başlat
10:00	Deniz Arslan Tedaviye başlayacak · Dr. Elif...	Plak teslimi + hasta eğitimi Tedavi başlangıcı	Form 1 Başlat
10:30	Ali Demir Muayene oldu · Dr. Selin Arslan...	Orthobite uzman muayenesi Orthobite uzman muayenesi	Kayıt 1 Başlat
11:00	Derya Ünal Aktif tedavi · Dr. Elif Kaya · ...	Cerrahi öncesi kontrol Kontrol	Ödeme 1 Başlat
11:30	Zeynep Kara Yeni hasta · Dr. Can Yıldız · Merk...	Bite Club Core değerlendirme ... Bite Club Core değerlendirme	Başlat
13:30	Hande Özdemir Refinement · Dr. Elif Kaya · Merk...	Refinement kontrolü Kontrol	Başlat
14:00	Serkan Bulut Kayıtlar bekleniyor · Dr. Zeynep ...	Periodontal değerlendirme Kontrol	Başlat
14:30	Nazlı Erdem	Elastik kontrolü Kontrol	Başlat

Görevler
Tümü

Geçiken

☐ Merve Doğan – kontrol randevusu planla (10 hafta geçti)
5 gün önce · Sekreter · Merve Doğan

☐ Ozan Demirci – geciken ödeme hatırlatması
3 gün önce · Sekreter · Ozan Demirci

☐ Emre Koç için periodontoloji randevusu oluştur
2 gün önce · Sekreter · Emre Koç

Bugün

☐ Mehmet Öz'ü ara – karar takibi
bugün · Sekreter · Mehmet Öz

☐ Deniz Arslan – plak teslimi hazırlığı (14 plak, atagman şablonu)
bugün · Asistan · Deniz Arslan

☐ Uğur Şahin – kayıt ve hazırlık kontrolü (F02), formlar geldi mi
bugün · Sekreter · Uğur Şahin

☐ Ayşe Yılmaz – fotoğraf kullanım izni formunu gönder
bugün · Sekreter · Ayşe Yılmaz

Koltuk (tablet)

Hasta uygulaması

Prototip: kullanıcı değiştir
Dr. Ayla Tunç
AT
Dr. Ayla Tunç
Kurucu · Yönetici
Spec sayfaları (29 aşama)

WEB Yönetici

Bite Club · Orthobite · prototip · 15 Ekim 2026 · biteclub.kriko.dev

24 / 79

Asistan: çekilecek kayıtlar. Dış uzman (fizyoterapist, diş teknisyeni): kendisine yönlendirilen hastalar.

biteclub
Merkez

[Ana sayfa](#)
[Takvim](#)
[Hastalar](#)
[Görevler](#)
[Uyanılar](#) 19
[Uzaktan kontrol](#) 5
[Görüntüleme](#)

[Koltuk \(tablet\)](#)
[Hasta uygulaması](#)

Prototip: kullanıcı değiştir
Onur Bal
Onur Bal
Klinik asistanı
Spec sayfaları (29 aşama)

Hasta ara: ad, telefon, hasta no

Bugün 8 Ekim Perşembe

Günaydın, Onur
Asistan görünümü · 9 randevu · 1 görev · 19 açık uyarı

Bugünkü program
Takvimi aç

09:00	Gizem Aslan	Bite Club Core değerlendirme	Başlat
Yeni hasta · Dr. Mert Demir · Mer...			
10:00	Deniz Arslan	Plak teslimi + hasta eğitimi	Başlat
Tedaviye başlayacak · Dr. Elif... Tedavi başlangıcı			
11:00	Derya Ünal	Cerrahi öncesi kontrol	Başlat
Aktif tedavi · Dr. Elif Kaya · ... Kontrol			
11:30	Zeynep Kara	Bite Club Core değerlendirme ...	Başlat
Yeni hasta · Dr. Can Yıldız · Merk...			
13:30	Hande Özdemir	Refinement kontrolü	Başlat
Refinement · Dr. Elif Kaya · Merk...			
14:00	Serkan Bulut	Periodontal değerlendirme	Başlat
Kayıtlar bekleniyor · Dr. Zeynep ...			
15:00	Burak Çelik	Plan sunumu	Başlat
Tedavi planlanıyor · Dr. Elif Kaya...			
16:30	Kerem Aksoy	Plak kontrolü	Başlat
Aktif tedavi · Dr. Elif Kaya · Merkez			
17:00	Uğur Şahin	Bite Club Core değerlendirme	Başlat
Yeni hasta · Dr. Mert Demir · Mer...			

Alınacak kayıtlar
Ayşe Yılmaz
Gülüş videosu

Görevler
Tümü

Bugün

☐ Deniz Arslan – plak teslimi hazırlığı (14 plak, ataşman şablonu)
• bugün · Asistan · Deniz Arslan

Yaklaşan

☐ Efe Korkmaz – expansion apanye siparişi
• 2 gün sonra · Asistan · Efe Korkmaz

Kritik uyanılar
Tümü

Uğur Şahin
KVKK ve online ön görüşme formu henüz doldurulmadı
bugün

Ozan Demirci
2 taksit geçikti (toplam 9.000 ₺)
3 gün önce

Ozan Demirci
6 Eki kontrol randevusuna gelmedi
2 gün önce

Merve Doğan
Son kontrolden bu yana 10 hafta geçti
8 gün önce

Merve Doğan
7 Eki kontrol randevusuna gelmedi
dün

biteclub
Merkez

[Ana sayfa](#)
[Hastalar](#)
[Görevler](#)
[Yönlendirmeler](#)
[Görüntüleme](#)

[Hasta uygulaması](#)

Prototip: kullanıcı değiştir
Fzt. Ece Yalçın
Fzt. Ece Yalçın
Fizyoterapist
Spec sayfaları (29 aşama)

Hasta ara: ad, telefon, hasta no

Bugün 8 Ekim Perşembe

Günaydın, Fzt. Ece
Uzman görünümü · 1 randevu · 0 görev · 0 açık uyarı

Bugünkü program
Takvimi aç

16:30	Kerem Aksoy	Plak kontrolü	
Aktif tedavi · Dr. Elif Kaya · Merkez			

Bana yönlendirilen hastalar

Hasta	Neden	Durum
Kerem Aksoy	TME semptomları, kas hassasiyeti – fonksiyonel değerlendirme	Planlandı

Görevler
Tümü

Yaklaşan

☐ Kerem Aksoy – fizyoterapi değerlendirmesi
• 5 gün sonra · Fzt. Ece Yalçın · Kerem Aksoy

Kritik uyanılar
Tümü

Açık uyarı yok

Gün, hafta, ay görünümü. Randevu kartındaki "seansı başlat" tableti açar.

biteclub
Merkez

[Ana sayfa](#)

[Takvim](#)

[Hastalar](#)

[Görevler](#)

[Uyarılar](#) 16

[Yönlendirmeler](#)

[Uzaktan kontrol](#) 5

[Görüntüleme](#)

☐ Koltuk (tablet)

☐ Hasta uygulaması

Prototip: kullanıcı değiştir

Dr. Elif Kaya

EK

Dr. Elif Kaya
Ortodontist

→

Spec sayfaları (29 aşama)

Hasta ara: ad, telefon, hasta no

Bugün 8 Ekim Perşembe

Takvim

Google Calendar ile senkron (prototip)

Yeni randevu

Gün

Hafta

Ay

◀

Bugün

▶

8 Ekim Perşembe

■ Değerlendirme

■ Kontrol

■ Kayıt

■ Başlangıç / teslim

Dr. Elif Kaya · Merkez · 5

08:00

09:00

10:00

10:00 Deniz Arslan

11:00

11:00 Derya Ünal

12:00

13:00

13:30 Hande Özdemir

14:00

15:00 Burak Çelik

16:00

16:30 Kerem Aksoy

17:00

18:00

Hasta listesi, filtreler ve her hastanın tedavi aşaması.

biteclub
Merkez

[Ana sayfa](#)

[Takvim](#)

[Hastalar](#)

[Görevler](#)

[Uyanılar](#) 16

[Yönlendirmeler](#)

[Uzaktan kontrol](#) 5

[Görüntüleme](#)

[Koltuk \(tablet\)](#)

[Hasta uygulaması](#)

Prototip: kullanıcı değiştir

Dr. Elif Kaya

Dr. Elif Kaya
Ortodontist

Spec sayıları (29 aşama)

Hasta ara: ad, telefon, hasta no

Bugün 8 Ekim Perşembe

Hastalar

17 hasta

Tüm durumlar

Uyarı filtresi yok

Arşiv (tamamlanan)

Serkan Bulut 52 yaş · BC-0024 Merkez · Dr. Elif Kaya · Erişkin, Protez öncesi	Kayıtlar bekleniyor	Kayıtlar	8 Eki 14:00	— >
Elif Şahin 27 yaş · BC-0005 Merkez · Dr. Elif Kaya · Genç erişkin, Şeffaf plak	Kayıtlar bekleniyor	Kayıtlar	10 Eki 09:30	Kayıt 1 >
Burak Çelik 44 yaş · BC-0006 Merkez · Dr. Elif Kaya · Erişkin, Protez öncesi	Tedavi planlanıyor Uzmana yönlendirildi	Planlama	8 Eki 15:00	— >
Ebru Çetin 25 yaş · BC-0025 Merkez · Dr. Elif Kaya · Genç erişkin, Airway	Tedavi planlanıyor Uzmana yönlendirildi	Planlama	15 Eki 10:00	— >
Murat Kurt 35 yaş · BC-0020 Merkez · Dr. Elif Kaya · Erişkin, Relaps	Tedavi planlanıyor	Planlama	14 Eki 11:00	— >
Emre Koç 38 yaş · BC-0008 Merkez · Dr. Elif Kaya · Erişkin, Periodontal risk	Karar bekleniyor Uzmana yönlendirildi	Planlama	Randevu yok	— >
Mehmet Öz 32 yaş · BC-0002 Merkez · Dr. Elif Kaya · Erişkin, Relaps	Karar bekleniyor	Planlama	9 Eki 09:00	— >
Deniz Arslan 23 yaş · BC-0009 Merkez · Dr. Elif Kaya · Genç erişkin, Şeffaf plak	Tedaviye başlayacak	Başlangıç	8 Eki 10:00	Form 1 >
Efe Korkmaz 9 y 10 a · BC-0028 Merkez · Dr. Elif Kaya · Büyüme (6–12), Sabit tel	Tedaviye başlayacak	Başlangıç	12 Eki 14:00	Ödeme 1 >
Kerem Aksoy 35 yaş · BC-0012	Aktif tedavi	Aktif Tedavi	8 Eki 16:30	— >

Kayıt formu. Kaydedince KVKK metni ve ön görüşme formu (F01) hastanın telefonuna gider.

biteclub
Merkez

Ana sayfa

Takvim

Hastalar

Görevler

Uyarılar 19

Yönlendirmeler

Hasta uygulaması

Prototip: kullanıcı değiştir

Melis Yurt

MY Melis Yurt
Koordinatör

Spec sayfaları (29 aşama)

Hasta ara: ad, telefon, hasta no

Bugün 8 Ekim Perşembe

Yeni hasta kaydı

Hasta numarası otomatik verilir. Hasta önce Bite Club hastası olarak kaydedilir; dal seçimi değerlendirme sonrasında yapılır.

Zorunlu bilgiler

Ad *

Soyad *

Doğum tarihi *

Telefon *

E-posta *

Bağlı olduğu klinik *

Ana sorumlu hekim *

Ön bilgiler (isteğe bağlı, sekreter formu F02)

Veli / yakın

Referans kaynağı

18 yaş altı için

Ana başvuru nedeni (birden fazla seçilebilir)

☐ Dişlerimin görünümünü düzeltmek istiyorum

☐ Çapraşıklık

☐ Dişler arasında boşluk

☐ Isınım düzgün değil

☐ Çenem geride / ileride

☐ Çiğneme problemi

☐ Çene eklemi problemi

☐ Diş sıkma / gıcırdatma

☐ Ağızdan nefes alma

☐ Horlama

☐ Diş eti problemi

☐ Daha önce ortodonti gördüm, dişlerim tekrar

Hasta açılınca ilk ekran budur. Ortada ağız: film, 3 boyutlu tarama veya şema. İki yanda branş kartları: hekim, durum, son görüş. Altta problemler ve dikkat satırı. Üstte sorumlu hekim ve vakanın durumu.

Hastalar

Gizem Aslan

30 yaş · K · BC-0021 · Merkez

Yeni hasta

Erişkin

Sorumlu hekim Dr. Mert Demir

Görüşler toplanıyor

Randevu 8 Eki 09:00 (bugün)

☐ Koitukta aç

MD

Vaka odası

Plan

Hasta

Şema

Kayıtlar

Seanslar

Ödeme

Diğer

6 branştan 0'1 görüşünü tamamladı · 13 görüş · 3 açık problem

Periodontoloji

Kayıt bekliyor

Dr. Zeynep Aydın · 3 görüş

Ortodontik başlangıç öncesinde periodontal uygunluğu yeniden değerlendirilim.

Ortodonti

İlk görüşünü yazdı

Dr. Elif Kaya · 4 görüş

Ölçümler ne zaman tamamlanır? Başlangıç planını buna göre yapacağım.

Restoratif

İlk görüşünü yazdı

Dr. Deniz Koç · 3 görüş

Plak tedavisinde 26 ataşman yüzeyi uygun olmayabilir; restorasyon önce yenilenmeli.

Ağız

Panoramik film · 8 Eki

Şema

Film



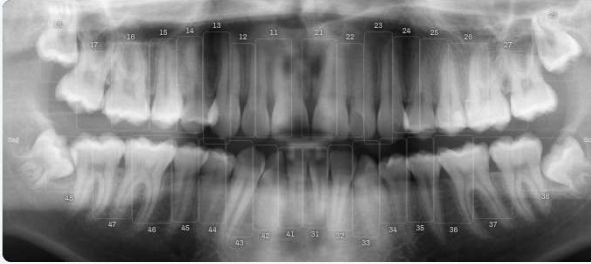

Diş tıklı

İki çene

Üst

Alt

Oklüzal

Diş seçilmedi

Problemler

26 · Mevcut restorasyon / Alt ön · Çapraşıklık / Tüm ağız · Kanama bildirimi

Ayrıntı

Endodonti

Bakıyor

Dr. Ozan Er · 2 görüş

26 için ek klinik değerlendirme gerekli. Henüz kanal tedavisi karan yok.

Cerrahi

Henüz bakmadı

Dr. Kerem Doğan · 0 görüş

Mevcut dosyayı inceleyeceğim. Henüz atanmış cerrahi işlem bulunmuyor.

Protez

İlk görüşünü yazdı

Dr. Nil Aksu · 1 görüş

Restorabilite netleştiğinde protetik ihtiyaçla ilgili görüşümü ekleyeceğim.

DIKKAT

Periodontal uygunluğun yeniden değerlendirilmesi.

Plana git

26 numaralı diş seçildi. O dişe görüş yazan branşlar tek panelde görünür. Tek düğme: bu dişe görüş ekle.

Hastalar

Gizem Aslan 30 yaş · K · BC-0021 · Merkez

Yeni hasta

Erişkin

Sorumlu hekim Dr. Mert Demir

Görüşler toplanıyor

Randevu 8 Eki 09:00 (bugün)

Koltukta aç

MD

Vaka odası

Plan

Hasta

Şema

Kayıtlar

Seanslar

Ödeme

Diğer

6 branştan 0'ı görüşünü tamamladı · 13 görüş · 3 açık problem

Periodontoloji

Kayıt bekliyor

Dr. Zeynep Aydın · 3 görüş

Ortodontik başlangıç öncesinde periodontal uygunluğu yeniden değerlendirilim.

Ortodonti

İlk görüşünü yazdı

Dr. Elif Kaya · 4 görüş

Ölçümler ne zaman tamamlanır? Başlangıç planını buna göre yapacağım.

Restoratif

İlk görüşünü yazdı

Dr. Deniz Koç · 3 görüş

Plak tedavisinde 26 atasman yüzeyi uygun olmayabilir; restorasyon önce yenilenmeli.

Ağız

Panoramik film · 8 Eki



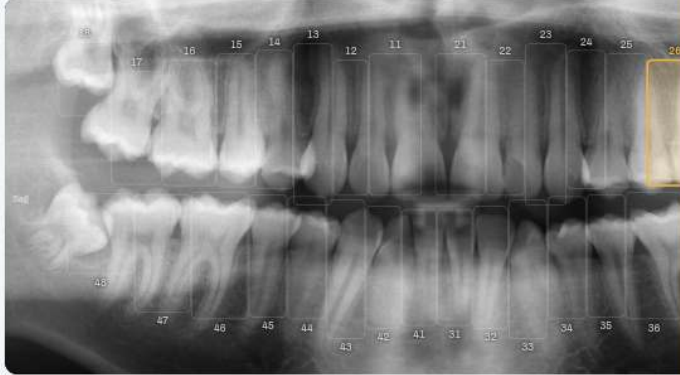

Dışe tıkla

İki çene

Üst

Alt

Oklüzal

Problemler

26 · Mevcut restorasyon / Alt ön · Çapraşıklık / Tüm ağız · Kanama bildirimi

26 · üst sol birinci büyük azı

3 branş bu dişe bakıyor

Restoratif

İlk görüşünü yazdı

GÖR-007 · Bulgu · Muayenede görüldü · 26'da mevcut restorasyon; marjinal uyum ve kalan diş dokusu klinik testlerle değerlendirilecek.

GÖR-008 · Tedavi önerisi · Restorasyon yenileme; endodontik görüş sonrası.

GÖR-014 · Uyarı · Plak tedavisinde 26 atasman yüzeyi uygun olmayabilir; restorasyon önce yenilenmeli.

Endodonti

Bakıyor

GÖR-009 · Kayıt isteği · Semptom öyküsü ve klinik testler tamamlanacak.

GÖR-010 · Bulgu · Şüpheli · 26 için ek klinik değerlendirme gerekli. Henüz kanal tedavisi kararı yok.

Protez

İlk görüşünü yazdı

GÖR-011 · Not · Restorabilite netleştğinde protetik ihtiyaçla ilgili görüşümü ekleyeceğim.

Bu dişe görüş ekle

Plana git

DİKKAT

Periodontal uygunluğun yeniden değerlendirilmesi.

WEB Web · bilgisayar

Bite Club · Orthobite · prototip · 15 Ekim 2026 · biteclub.kriko.dev

30 / 79

Karta tıklayınca o branşın görüşleri başlıklara göre listelenir: bulgular, öneriler, istenen kayıtlar, önce yapılması gerekenler, uyarılar, sorular, notlar. "Görüş ekle" kısa bir form açar: ne yazıyorsunuz, nerede, metin.

Hastalar

Gizem Aslan 30 yaş · K · BC-0021 · Merkez

Yeni hasta

Erişkin

Sorumlu hekim **Dr. Mert Demir**
Görüşler toplanıyor

Randevu 8 Eki 09:00 (bugün)

Koltukta aç

MD

Vaka odasıPlanHastaŞemaKayıtlarSeanslarÖdemeDiğer

6 branştan 0'i görüşünü tamamladı · 13 görüş · 3 açık problem

Periodontoloji

Kayıt bekliyor

Dr. Zeynep Aydın · 3 görüş

Ortodontik başlangıç öncesinde periodontal uygunluğu yeniden değerlendirelim.

Ortodonti

İlk görüşünü yazdı

Dr. Elif Kaya · 4 görüş

Ölçümler ne zaman tamamlanır? Başlangıç planını buna göre yapacağım.

Restoratif

İlk görüşünü yazdı

Dr. Deniz Koç · 3 görüş

Plak tedavisinde 26 atasman yüzeyi uygun olmayabilir; restorasyon önce yenilenmeli.

Ağız

Panoramik film · 8 Eki



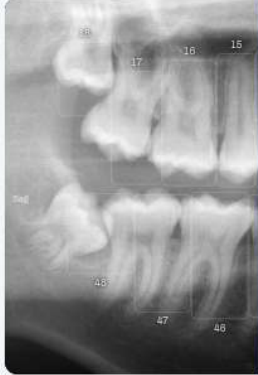

Dışe tıkla

İki çeneÜstAltOklüz

Problemler

26 · Mevcut restorasyon / Alt ön ·

Periodontoloji · Dr. Zeynep Aydın

Kayıt bekliyor

GörüşlerKonuşma 6İstenen kayıtlar 1

Görüş ekle

Bulgular

GÖR-001 **Bulgu** Tüm ağız · Hasta söyledi

İlk görüş

Hasta diş eti kanaması bildiriyor; periodontal ölçümler henüz tamamlanmadı.

Dr. Zeynep Aydın · Periodontoloji · v1 · 7 Eki

İstenen kayıtlar

GÖR-002 **Kayıt isteği** Tüm ağız

İlk görüş

Ölçümler tamamlandığında periodontal değerlendirmeyi netleştireceğim.

Dr. Zeynep Aydın · Periodontoloji · v1 · 7 Eki

Önce yapılması gerekenler ve uyarılar

GÖR-003 **Önce yapılması gereken** Tüm ağız

Plana al

Kayıt bekliyor

Ortodontik başlangıç öncesinde periodontal uygunluğu yeniden değerlendirelim.

Dr. Zeynep Aydın · Periodontoloji · v1 · 7 Eki · 1 yanıt

Görüşümü tamamladım

DİKKAT Periodontal uygunluğun yeniden değerlendirilmesi.

Plana git

WEB Web · bilgisayar

Bite Club · Orthobite · prototip · 15 Ekim 2026 · biteclub.kriko.dev

31 / 79

Vaka odası · görüş ve karar

Bir görüşe diğer branşlar yanıt yazar. Sorumlu hekim karar verir: plana al, seçenek olarak tut, ertele, tekrar baksın. Nedenini yazar. Karar vermek kimseye iş atamaz; işi kimin yapacağı planda seçilir.

Hastalar

Gizem Aslan 30 yaş · K · BC-0021 · Merkez

Yeni hasta

Erişkin

Sorumlu hekim Dr. Mert Demir

Görüşler toplanıyor

Randevu 8 Eki 09:00 (bugün)

Koltukta aç

MD

Vaka odası

Plan

Hasta

Şema

Kayıtlar

Seanslar

Ödeme

Diğer

6 branştan 0'ı görüşünü tamamladı · 13 görüş · 3 açık problem

Periodontoloji

Kayıt bekliyor

Dr. Zeynep Aydın · 3 görüş

Ortodontik başlangıç öncesinde periodontal uygunluğu yeniden değerlendirilelim.

Ortodonti

İlk görüşünü yazdı

Dr. Elif Kaya · 4 görüş

Ölçümler ne zaman tamamlanır? Başlangıç planını buna göre yapacağım.

Restoratif

İlk görüşünü yazdı

Dr. Deniz Koç · 3 görüş

Plak tedavisinde 26 atasman yüzeyi uygun olmayabilir; restorasyon önce yenilenmeli.

Ağız

Panoramik film · 8 Eki



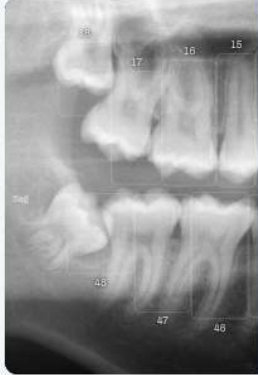

Dışe tıkla

İki çene

Üst

Alt

Oklüz

Problemler

26 · Mevcut restorasyon / Alt ön ·

Periodontoloji · Dr. Zeynep Aydın

Kayıt bekliyor

Tüm görüşler

Önce yapılması gereken

GÖR-003 · Tüm ağız · Ortodonti · O02 önerisi ile ilişkili

Kayıt bekliyor

Dr. Zeynep Aydın · Periodontoloji

Ortodontik başlangıç öncesinde periodontal uygunluğu yeniden değerlendirilelim.

Önce olmalı: Periodontal uygunluğun yeniden değerlendirilmesi.

Kim doğrulayacak: Dr. Zeynep Aydın + Dr. Mert Demir

v1 · 7 Eki

Dr. Elif Kaya · Ortodonti · Yanıt

Uygunluk değerlendirmesi tamamlanana kadar başlangıç randevusunu kesinleştirmiyorum.

7 Eki

Yanıt yaz...

Gönder

Karar

Dr. Mert Demir · 8 Eki

Plana al

Seçenek olarak tut

Ertele

Tekrar baksın

Neden

Ortodontik başlangıca ön koşul olarak eklenmesi uygun. Klinik uygunluk değerlendirmesi bekleniyor.

Plana şöyle girer

O02 önerisi şunu bekler: Periodontal uygunluğun yeniden değerlendirilmesi.

Kim yapacak: Dr. Elif Kaya.

Kaydet

DİKKAT Periodontal uygunluğun yeniden değerlendirilmesi.

WEB Web · bilgisayar

Bite Club · Orthobite · prototip · 15 Ekim 2026 · biteclub.kriko.dev

32 / 79

Plana alınan önerilerin listesi: yapılacak iş, kim yapacak, ne zaman, durum. Üstte tek satır: sıradaki iş. Plan notları alta.

Hastalar

Gizem Aslan

30 yaş · K · BC-0021 · Merkez

Yeni hasta

Erişkin

Sorumlu hekim Dr. Mert Demir

Görüşler toplanıyor

Randevu 8 Eki 09:00 (bugün)

☐ Koltukta aç

MD

Vaka odası

Plan

Hasta

Şema

Kayıtlar

Seanslar

Ödeme

Diğer

Plan

v0.1 · taslak

son değişiklik 8 Eki, Dr. Mert Demir

SIRADA

1 işin hekimi seçilmedi. Satıra tıklayıp hekim seçin.

Hekim seç

Yapılacak iş	Kim yapacak	Ne zaman	Durum
Periodontal değerlendirme Tüm ağız · Periodontoloji · Periodontal değerlendirme ve idame Seanslar: Ölçüm → Kontrol (6 ayda bir)	Dr. Zeynep Aydın	Önce: Ölçümler tamamlanmalı	Taslak
26 · tanı ve restorabilite 26 · Restoratif · Restorasyon yenileme Bekliyor: Semptom öyküsü ve klinik testler tamamlanacak. İlk görüş Seanslar: Dolgu yenileme → Kontrol	Dr. Ozan Er + Dr. Deniz Koç	Önce: Klinik değerlendirme	Taslak
Alt ön · ortodontik plan Alt ön · Ortodonti · Şeffaf plak Bekliyor: Periodontal uygunluğun yeniden değerlendirilmesi. Kayıt bekliyor Seanslar: Tarama ve fotoğraf → Plak testimi → Kontrol (6-8 hafta) → Düzeltme kararı → Pekiştirme	Dr. Elif Kaya	Önce: Periodontal uygunluk	Önce başka iş var
Alt ön · sabit aparey Alt ön · Ortodonti · Sabit aparey · seçenek Seanslar: Kayıt ve plan → Braket takma → Kontrol (4-6 hafta) → Bitirme → Pekiştirme	Hekim seçilmedi	Önce: Plak seçeneği tutmazsa	Seçenek
Bakım ve takip Tüm ağız · Periodontoloji	Hekim seçilmedi	Önce: Aktif tedavi sonucuna göre	Taslak

+ İş ekle

Plan notları

8 Eki · Dr. Mert Demir: Periodontal ön koşul plana alındı; O02 başlangıcı uygunluk sonrası. 26 endodonti + restoratif tek kalemde.

Ne değişti, neden

Not ekle

► Önceki sürümler: 1

Henüz plana alınmış öneri yoksa bir açıklama ve bir düğme: vaka odasına git.



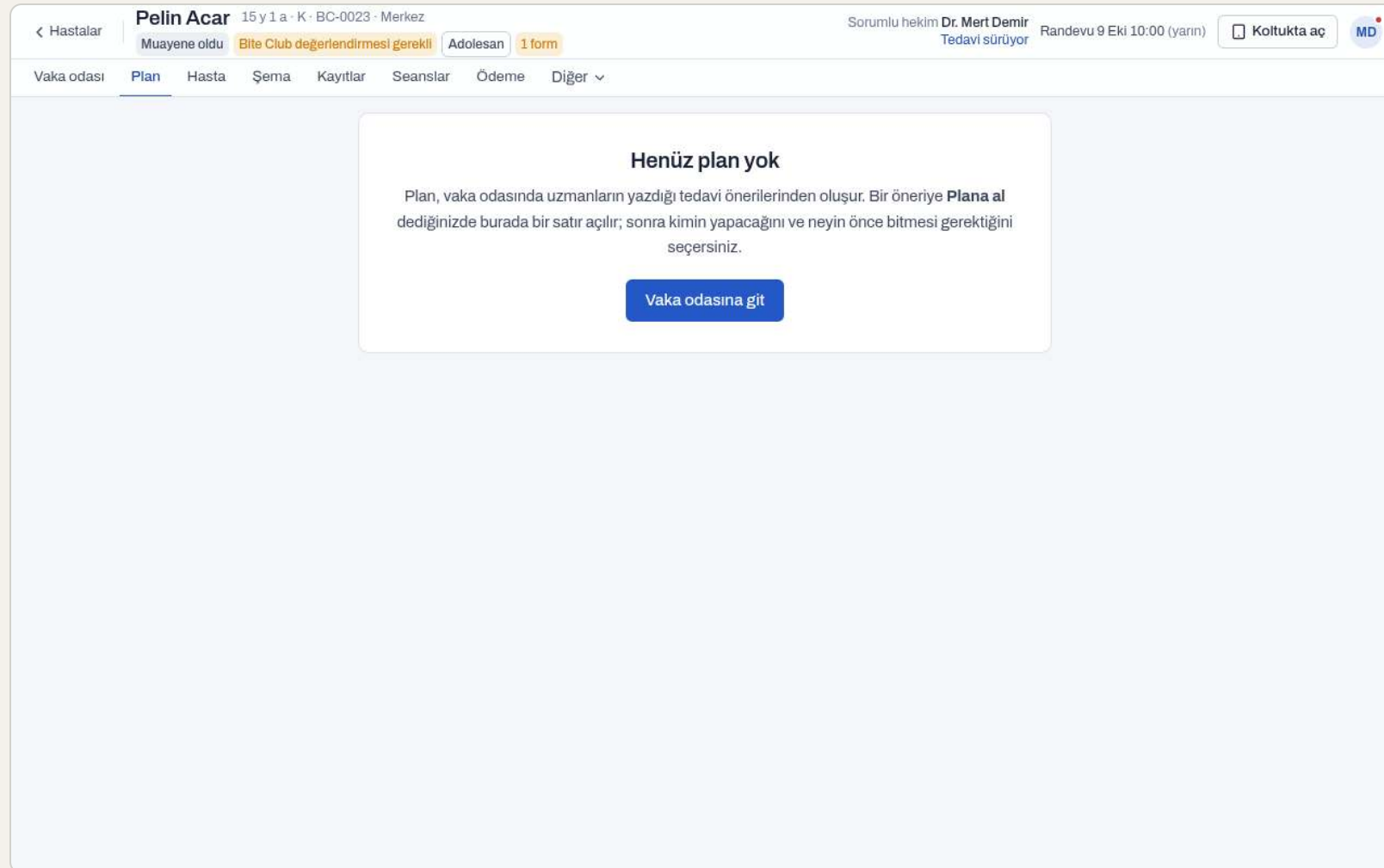

Sol: ekip için bilgi (neden geldi, sağlık bilgisi, istekleri). Sağ: hastaya gönderilecekler (tedavi seçenekleri, süre, ücret, onam, evde bakım). Her biri hazır, gönderildi veya hasta okudu durumunda. "Hastaya gönder" düğmesi.

Hastalar

Gizem Aslan 30 yaş · K · BC-0021 · Merkez

Yeni hasta

Erişkin

Sorumlu hekim Dr. Mert Demir

Görüşler toplanıyor

Randevu 8 Eki 09:00 (bugün)

Koltukta aç

MD

Vaka odası

Plan

Hasta

Şema

Kayıtlar

Seanslar

Ödeme

Diğer

Hasta

Gizem Aslan · 30 yaş

Neden geldi, ne istiyor

Gülüşümden memnun değilim, nereden başlayacağımı bilmiyorum. Dişlerimin görünümünü düzeltmek istiyorum; Sadece kontrol / preventive assessment.

Sağlık bilgisi

Anamnez bekleniyor · Teyit bekliyor: İlaçlar ve alerji öyküsü teyidi.

İstekleri ve sınırları

Şeffaf plak seçeneğini öğrenmek istiyor. Randevu uygunluğu ve bütçe görüşmesi henüz yapılmadı.

Hastaya anlatılacaklar

plan v0.1

Tedavi seçenekleri

Henüz yazılmadı

Plan bitince

Ne kadar sürer

Diş eti değerlendirilmesi 2-3 hafta; hizalama seçeneği buna göre 8-14 ay.

Taslak

Ücret

Henüz yazılmadı

Bekliyor

Onam

Henüz yazılmadı

Bekliyor

Evde bakım

Henüz yazılmadı

Daha sonra

Hazır 0 · gönderildi 0 · hasta okudu 0 · onam 0

Hastaya kısa anlatım

Öncelikle diş eti durumunuzu ve mevcut dolgunuzu değerlendireceğiz. Bu sonuçlarla birlikte dişlerinizi hizalama seçeneklerini konuşacağız.

Hastaya gönder

Hasta ne görecektir?

Branşların istediği kayıtlar ve durumları: istendi, onaylandı, yapılıyor, yapıldı, kontrol ediliyor, tamam. Aynı kayıt iki branştan istenirse tek satır olur.

Hastalar

Gizem Aslan 30 yaş · K · BC-0021 · Merkez

Yeni hasta

Erişkin

Sorumlu hekim Dr. Mert Demir

Görüşler toplanıyor

Randevu 8 Eki 09:00 (bugün)

Koltukta aç

MD

Vaka odası

Plan

Hasta

Şema

Kayıtlar

Seanslar

Ödeme

Diğer

Fotoğraflar 0

Röntgenler 1

CBCT 0

Ağız içi tarama 0

Video 0

İstenen kayıtlar 3

Tümü

Başlangıç

Ara

Final

Başlangıç %100

PDF özet

Dosya yükle

TALEPLER

Bekleyen 3

Hepsi 3

Biten 0

Başlangıç kayıtları %100

Panoramik Hazır

İstenen kayıtlar

Kayıt iste

26 klinik değerlendirme (vitalite, perküsyon)

26 · Endodonti · Dr. Ozan Er · 8 Eki

İstendi

Mevcut radyografların incelenmesi

Tüm ağız · Restoratif · Dr. Mert Demir · 8 Eki

Kontrol ediliyor

Periodontal ölçümler

Tüm ağız · Periodontoloji · Dr. Zeynep Aydın · 7 Eki

Yapılıyor

Seçili talep

26 klinik değerlendirme (vitalite, perküsyon)

Neden

Endodontik görüşün tamamlanması.

Durum

İstendi → Onaylandı → Yapılıyor → Yapıldı → Kontrol ediliyor

Onay: Dr. Mert Demir · İsteyen Endodonti

Onaylandı

Bağlı görüş GÖR-009 · Endodonti

WEB Web · bilgisayar

Bite Club · Orthobite · prototip · 15 Ekim 2026 · biteclub.kriko.dev

36 / 79

< Hastalar

Derya Ünal

44 yaş - K - BC-0029 - Merkez

Aktif tedavi

Erişkin

Kompleks erişkin

1 ödeme

Sorumlu hekim Dr. Elif Kaya
Tedavi sürüyor

Randevu 8 Eki 11:00 (bugün)

☐ Koftukta aç

Ek

Ortodontik cerrahi koordinasyonu bekleniyor – cerrahi tarih netleşmeden dekompanzasyon ilerletilmemeli · Dr. Elif Kaya - 3 Eki

Vaka odasıPlanHastaŞemaKayıtlarSeanslarÖdemeDiğer ▾

6 brangtan 2'1 görüşünü tamamladı · 7 görüş · 2 açık problem

Ortodonti

Tamamladı

Dr. Elif Kaya · 1 görüş

İskeletsel Sınıf III, mandibular prognati; dekompanzasyon 5/7 adım, alt kesici eğimi hedefe yakın.

Cerrahi

Bakıyor

Dr. Kerem Doğan · 3 görüş

Bimaksiller cerrahi; hipertansiyon öyküsü nedeniyle anestezî değerlendirilmesi şart.

Periodontoloji

Tamamladı

Dr. Zeynep Aydın · 1 görüş

Periodontal durum stabil; 6 aylık idame yeterli, cerrahi öncesi ek işlem gerekmiyor.

Ağız

Tarama yok · şema

18171615141312112122232425262728

Sag

Sol

48474645444342413132333435363738

Diş ekle tıkl

iki çeneÜstAltOklüzal

Dış seçilmedi

Problemler

Ayrıntı

Tüm ağz · İskeletsel Sınıf III / 36 · Eksik diş

Protez

Başkasını bekliyor

Dr. Nil Aksu · 2 görüş

36 için implant üstü kron.

Restoratif

Henüz bakmadı

Dr. Deniz Koç · 0 görüş

Henüz görüş yazılmadı.

Endodonti

Henüz bakmadı

Dr. Ozan Er · 0 görüş

Henüz görüş yazılmadı.

DIKKAT Cerrahi tarih ve güncel CBCT netleşmeden dekompanzasyon ilerletilmemeli.

P plana git

< Hastalar

Zeynep Kara

9 y 0 a · K · BC-0003 · Merkez

Yeni hasta

Bite Club değerlendirmesi gerekli

Büyüme (6-12)

KIDS

Sorumlu hekim Dr. Can Yıldız
Görüşler toplaniyor

Randevu 8 Ekim 11:30 (bugün)

Koltukta aç

CY

Vaka odası

Plan

Hasta

Şema

Kayıtlar

Seanslar

Ödeme

Diger v

2 branştan 0'ı görüşünü tamamladı - 5 görüş - 2 açık problem

Pedodonti

Bakıyor

Dr. Can Yildiz · 3 görüş

Genışletici gündeme gelirse fissür örtücü önce mi yapılırsın?

Ortodonti

İlk görüşünü yazdı

Dr. Elif Kaya · 2 görüş

Çocukta görüntüleme kararı için pedodonti onay bekliyorum.

Veli ve çocuk

Veli

Burcu Kara (anne)

Çocuk nasıl

İlk ziyarette gözienecek

Veli ne istiyor

Sürme ve çene gelişimi hakkında bilgi; ;

Ağız

Tarama yok - şema

Süt dişleri

Karışik

Kalıcı dişler

Sag

Sol

Diğer hklk - süt dişleri sıcak tonda

İki çene

Üst

Alt

Oklüzal

Diş seçilmedi

Problemler

Ayrıntı

55 - Oklüzal çürük başlangıcı / Tüm ağız - Ağızdan nefes alma

Çocuğa özel

Diş gelişimi

Karma dişlenme - 12 ve 22 sürmekte - 53 ve 63 sallanıyor - yer değerlendirilmesi bekleniyor

Koruyucu bakım

Çürük riski orta : fırçalama günde 1 - şekeri içecek sık

Çocuğun uyumu

Meraki, iş birliği iyi; İlk seans kısa tutulacak, anlatım resimli

Veliye bilgi

Onam: veli imzalayacak - randevu: okul saatleri dışı - ev bakımı: akşam fırçalama veli eşliğinde

DIKKAT Dikkat edilecek bir şey yok.

Plana git

TABLET Koltuk

TELEFON Hasta

Aynı vaka tablette ve telefonda

Tablet: branşların durumu ve "önce" satırı görünür. Görüş yazılmaz, karar verilmez. Telefon: hekimin gönderdiği bilgi sohbete ve Belgeler sayfasına düşer. Hasta "Aldım, okudum" der.

Bugün

Gizem Aslan 30 yaş, K | BC-0021 | Yeni hasta

Seansı başlat MD

Bugün

Hasta

Harita

Seans

Kayıtlar

BUGÜN

Bite Club Core değerlendirme

09:00 · 60 dk · Bite Club Core değerlendirme · Dr. Mert Demir

Seansı başlat

YOLCULUK · BITE CLUB

Kayıt ve hazırılık · Devam ediyor

Bite Club

Kayıt ve ha...

Core değeri...

Karar ve plan

Programlar

Bakım

Branş görüşleri

Sorumlu: Dr. Mert Demir · Görüşler toplanıyor

Periodontoloji · Kayıt bekliyor

Ortodonti · İlk görüşünü yazdı

Restoratif · İlk görüşünü yazdı

Endodonti · Bakıyor

Cerrahi · Henüz bakmadı

Protez · İlk görüşünü yazdı

ÖNCE

Periodontal uygunluğun yeniden değerlendirilmesi.

Vaka odası (ofiste)

Harita

Film

Fotograf çek

Filmler

Yönlendir

Son seans

İlk seans.

Tüm seanslar ve zaman çizelgesi (ofis)

TABLET Tablet

Prototip Zeynep Kara (veli)

biteclub

Belgeler

Teklifim

Diş pasaportum

Ödemeler

YOLCULUĞUNUZ

Tanışma

İlk ziyaretten önce sizi tanıyalım: birkaç soru ve onay.

Bite Club

Sizden beklenen - 2

KVKK aydınlatma metnini onaylayın

Tanışma sorularını cevaplayın

Hekiminizin anlattıkları

Zeynep'in dişlerini önce koruyacağız: örtücü ve flor, acısız iki kısa ziyaret. Çene gelişimi için küçük bir film çekip nefes alışını değerlendireceğiz; aparey gerekirse birlikte karar vereceğiz.

Tedavi seçenekleri

Önce koruyucu bakım (örtücü + flor). Çene genişletme kararı filmler ve nefes değerlendirmesinden sonra.

Ne kadar sürer

Koruyucu bakım 1-2 kısa seans; aparey kararı 4-6 hafta içinde.

Paylaşıldı · 8 Eki 2026

Aldım, okudum

Doldurmanız bekleniyor - 2

KVKK aydınlatma ve onam

Gönderildi

Hasta online ön görüşme formu

Gönderildi

İmzalı belgeler - 0

Henüz imzalı belge yok.

Sohbet

Dişerim

Randevular

Belgeler

TELEFON Veli · Belgeler

Webde de aynı diş haritası var. Film seçimi, hizalama, yeni film, çene olayları (plak, tel, retainer), tedavi özeti.

Hastalar

Ayşe Yılmaz 14 y 8 a · K · BC-0001 · Merkez

Aktif tedavi

Adolesan

Şeffaf plak

1 ödeme

1 form

Sorumlu hekim Dr. Elif Kaya

Tedavi sürüyor

Randevu 12 Eki 09:00 (4 gün sonra)

Koltukta aç

EK

Vaka odası

Plan

Hasta

Şema

Kayıtlar

Seanslar

Ödeme

Diğer

Şema

Röntgen · 13 Kas 2025

Hizala

Yeni film

33 kayıt · 1 planlanan · ₺2.500

Dikte

18

17

16

15

14

13

12

11

21

22

23

24

25

26

27

28

48

47

46

45

44

43

42

41

31

32

33

34

35

36

37

38

Planlanan

Devam eden

Tamamlanan

Çürük

Dolgu

Kron / Köprü

Kök kanalı

İmplant

Çekim

Ortodonti

Diş eti çekilmesi

Röntgen: Coronation Dental Specialty Group · CC BY 3.0 · Wikimedia Commons

Bir diş dokunun: durumunu ve işlemlerini yan panelden değiştirin. Röntgen görünümünde dişler hastanın kendi panoramik filmi üzerinde işaretlenir.

Çene olayları

Plak, tel, retainer: diş değil çeneye yazılır; her diş kendi çenesinin kendi görür.

Plak 27-32 / 42 · Üst + alt

Planlanan

Devam eden

Tamamlanan

Kaldır

Takılı

Planla

Uygulandı

Üst + alt

Üst

Alt

örn. 33-38 / 42

+ Plak

+ Tel

+ Retainer

Tedavi özeti

33 kayıt

Planlanan

1 · ₺2.500

16 O Dolgu

Devam eden

3

13-46 Elastik

23-36 Elastik

WEB Web · bilgisayar

Bite Club · Orthobite · prototip · 15 Ekim 2026 · biteclub.kriko.dev

40 / 79

Yeni hasta için adım adım: film ve yapay zeka önerisi, dört çeyrekte diş diş kontrol (var, eksik, gömülü, implant, mevcut işler), özet, tek not.

Hastalar

Gizem Aslan

30 yaş - K - BC-0021 - Merkez

Yeni hasta

Erişkin

Sorumlu hekim Dr. Mert Demir

Görüşler toplanıyor

Randevu 8 Eki 09:00 (bugün)

Koltukta aç

MD

Vaka odası

Plan

Hasta

Şema

Kayıtlar

Seanslar

Ödeme

Diğer

İlk diş haritası

Dört kadran, dişin var mı, üzerinde ne var; sonra tek kayıt.

Vazgeç

1 Film

2 Üst sağ

3 Üst sol

4 Alt sol

5 Alt sağ

6 Özet

Başlangıç

Film ve AI okuması



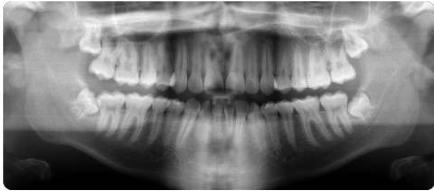

Panoramik - 8 Eki 2026

DentalSeg-mock v0 (prototip) 8 bulgu okudu; kadrantlarda işaretli gelir, dokunarak kaldırabilirsiniz.

18 Gömülü / sürmemiş %94

28 Gömülü / sürmemiş %93

38 Gömülü / sürmemiş %96

48 Gömülü / sürmemiş %95

36 Dolgu O %71

46 Dolgu O %66

16 Çürük O %52

31 Diş eti çekilmesi %41

Geri

Devam

WEB 1. adım

Hastalar

Gizem Aslan

30 yaş - K - BC-0021 - Merkez

Yeni hasta

Erişkin

Sorumlu hekim Dr. Mert Demir

Görüşler toplanıyor

Randevu 8 Eki 09:00 (bugün)

Koltukta aç

MD

Vaka odası

Plan

Hasta

Şema

Kayıtlar

Seanslar

Ödeme

Diğer

İlk diş haritası

Dört kadran, dişin var mı, üzerinde ne var; sonra tek kayıt.

Vazgeç

✓ Film

✓ Üst sağ

3 Üst sol

4 Alt sol

5 Alt sağ

6 Özet

Kadran 2 / 4

Üst sol - 2. kadran

21 Üst sol ön kesici

Var Eksik Gömülü implant

Dolgu

Kron / Köprü

Kök kanalı

Çürük

Diş eti çekilmesi

22 Üst sol yan kesici

Var Eksik Gömülü implant

Dolgu

Kron / Köprü

Kök kanalı

Çürük

Diş eti çekilmesi

23 Üst sol köpek dişi

Var Eksik Gömülü implant

Dolgu

Kron / Köprü

Kök kanalı

Çürük

Diş eti çekilmesi

24 Üst sol birinci küçük azı

Var Eksik Gömülü implant

Dolgu

Kron / Köprü

Kök kanalı

Çürük

Diş eti çekilmesi

25 Üst sol ikinci küçük azı

Var Eksik Gömülü implant

Dolgu

Kron / Köprü

Kök kanalı

Çürük

Diş eti çekilmesi

26 Üst sol birinci büyük azı

Var Eksik Gömülü implant

Dolgu

Kron / Köprü

Kök kanalı

Çürük

Diş eti çekilmesi

27 Üst sol ikinci büyük azı

Var Eksik Gömülü implant

Dolgu

Kron / Köprü

Kök kanalı

Çürük

Diş eti çekilmesi

28 Üst sol yirmi yaş dişi

Var Eksik Gömülü implant

Dolgu

Kron / Köprü

Kök kanalı

Çürük

Diş eti çekilmesi

AI önerisi

WEB 2. adım

Profil ve hedefler. Sağlık öyküsü. Formlar ve onamlar.

Hastalar

Ayşe Yılmaz

14 y 8 a - K - BC-0001 - Merkez

Aktif tedavi

Adolesan

Şeffaf plak

1 ödeme

1 form

Sorumlu hekim Dr. Elif Kaya

Tedavi sürüyor

Randevu 12 Eki 09:00 (4 gün sonra)

Koiltukta aç

EK

Vaka odası

Plan

Hasta

Şema

Kayıtlar

Seanslar

Ödeme

Dosya

Profil ve hedefler

Sağlık öyküsü

Formlar ve onamlar 1

Veli doldurdu - 10 Kas 2025

Hasta adına güncelle (F01)

Neden Bite Club ve hedefler

BAŞVURU NEDENİ

Dişlerimin görünümünü düzeltmek istiyorum

Çapraşıklık

Çenem geride

Isırışım düzgün değil

ANA ŞİKÂyet, KENDİ CÜMLESİYLE

"Ön dişlerim önde ve gülüşümü sevmiyorum."

"İYİ Kİ YAPTIRMISIM" DEDİRTECEK SONUÇ

"Fotoğraflarda rahatça gülebilirim ve çenem daha dengeli görünürse."

HEDEFLER (0-10)

Gülüş estetiği

10

Isırış / fonksiyon

7

Nefes

3

Çene konforu

4

Yüz görünümü

8

Tedavi hızı

6

Görünmez tedavi

9

Minimum müdahale

5

Deneyim profili

İletişim

WhatsApp (veli)

Açıklama tercihi

Kısa açıklama

Randevu tercihi

Öğleden sonra (okul)

Anksiyete

2/10

Ağrı hassasiyeti

4/10

Gag refleksi

1/10

Kimlik ve iletişim

Ad soyad

Ayşe Yılmaz

Doğum

1 Şub 2012 - 14 y 8 a

Hasta no

BC-0001

Telefon

05301 107 11 41

E-posta

ayse.yilmaz@example.com

Veli

Fatma Yılmaz (anne)

Klinik

Bite Club Merkez

Sorumlu hekim

Dr. Elif Kaya

Referans

Instagram

İlk kayıt

12 Kas 2025

Alerji, kırmızı bayrak, etiket

Alerji

ekle...

Kırmızı bayrak

ekle...

Hasta tipi

Adolesan

Şeffaf plak

Hastalar

Ayşe Yılmaz

14 y 8 a - K - BC-0001 - Merkez

Aktif tedavi

Adolesan

Şeffaf plak

1 ödeme

1 form

Sorumlu hekim Dr. Elif Kaya

Tedavi sürüyor

Randevu 12 Eki 09:00 (4 gün sonra)

Koiltukta aç

EK

Vaka odası

Plan

Hasta

Şema

Kayıtlar

Seanslar

Ödeme

Dosya

Profil ve hedefler

Sağlık öyküsü

Formlar ve onamlar 1

1 form eksik: Fotoğraf / video kullanım izni. Süreç kilitlenmez, uyarı sürer.

Hasta formları - 6

Form ekle...

Ekle

İmzalandı

KVKK aydınlatma ve onam KVKK

İlk kayıttı - gönderildi 12 Kas 2025 - imzalandı 13 Kas 2025

Görüntüle

İmzalandı

Hasta online ön görüşme formu F01

Randevudan 24-48 saat önce - gönderildi 12 Kas 2025 - imzalandı 13 Kas 2025

Görüntüle

İmzalandı

Orthobite ön uzman görüşmesi - online güncelleme F07

2. seans öncesi - gönderildi 18 Kas 2025 - imzalandı 19 Kas 2025

Görüntüle

İmzalandı

Tedavi ve ücret kabul formu KABUL

Teklif kabulü - gönderildi 27 Kas 2025 - imzalandı 28 Kas 2025

Görüntüle

İmzalandı

Ortodontik tedavi onamı ONAM

Tedavi başlangıcı - gönderildi 27 Kas 2025 - imzalandı 28 Kas 2025

Görüntüle

Eksik

Fotoğraf / video kullanım izni FOTO

Tedavi başlangıcı

Gönder

Hasta adına imzala

Ekip formları - 9

İmzalandı

Sekreter kayıt ve hazırlık formu F02

Randevu oluşturulurken - gönderildi 12 Kas 2025 - imzalandı 13 Kas 2025 - hekim hasta adına

Görüntüle

İmzalandı

Sağlık profili - hekim doğrulama F03

1. seans - gönderildi 16 Kas 2025 - imzalandı 16 Kas 2025 - hekim hasta adına

Görüntüle

Hasta telefonda doldurmadiysa sekreter veya asistan burada doldurur.

Hastalar

Ayşe Yılmaz

14 y 8 a - K - BC-0001 - Merkez

Aktif tedavi

Adolesan

Şeffaf plak

1 ödeme

1 form

Sorumlu hekim Dr. Elif Kaya

Tedavi sürüyor

Randevu 12 Eki 09:00 (4 gün sonra)

MY

Vaka odası

Plan

Hasta

Şema

Kayıtlar

Seanslar

Ödeme

Diğer

Online ön görüşme (F01)

hasta adına · Melle Yurt

Cevaplar profil ve sağlık öyküsüne işlenir; hekim ilk seansta doğrular.

Vazgeç

1 Neden Bite Club?

2 Sizin için ne kadar önemlidir?

3 Genel sağlık

4 Diş ve diş eti geçmişi

5 Ortodontik geçmişi

6 Nefes ve uyku

7 Çene, kas ve fonksiyon

8 Beklenti ve yaşam uyumu

9 Sizi nasıl bilgilendirelim?

10 Özet ve kayıt

Bölüm 1 / 9

Neden Bite Club?

Birden fazla seçebilirsiniz. Kendi cümleleriniz bizim için en değerli bilgi.

Bugün sizi en çok getiren neden

Dişlerin görünümü

Çapraşıklık / boşluk

Isırış / çiğneme

Çene eklemi / ağrı

Diş eti

Eksik diş / restorasyon

Nefes / horlama / uyku

Çocuğumun çene-yüz gelişimi

Genel kontrol / koruyucu değerlendirme

Daha önce ortodonti gördüm, dişlerim tekrar bozuldu

Implant / protez öncesi ortodonti

Kendi cümlelerinizle ana şikâyetiniz

Ön dişlerim önde ve gülüşümü sevmiyorum.

Tedavi sonunda ne değişmiş olsursa "İyi ki yaptırmışım" dersiniz?

Fotoğraflarda rahatça gülebilsen ve çenem daha dengeli görünürse.

Ger

Boş bırakılan sorular "*" olarak kaydedilir

Devam

Kayıt listesi bölümlere ayrılmış. Seanslar liste veya zaman çizgisi olarak.

← Hastalar **Ayşe Yılmaz** 14 y 8 a - K - BC-0001 - Merkez **Aktif tedavi** Adolesan Şeffaf plak 1 ödeme 1 form Sorumlu hekim **Dr. Elif Kaya** Tedavi sürüyor Randevu 12 Eki 09:00 (4 gün sonra) Koitukta aç EK

Vaka odası Plan Hasta Şema **Kayıtlar** Seanslar Ödeme Diğer ▾

Fotografılar 13 Röntgenler 2 CBCT 0 Ağz içi tarama 4 Video 0 İstenen kayıtlar 0 Tümü Başlangıç Ara Final

Başlangıç %94 - eksik: Gülüş videosu PDF özet Dosya yükle

Hasta panelindeki gülüş [Gülüş fotoğrafı ekle](#)

Başlangıç - 13 Kas 2025
Buradan yola çıktık. Ön dişlerin önde durması ve alt dişlerdeki...
Panelden kaldırı
Hasta tarafı yeniden tasarlanıyor; seçilen fotoğraflar orada kullanılacak. Not, hastanın dilinde ve kısa olmalı.

Yüz - frontal Başlangıç 13 Kas 2025 - Merkez

Yüz - profil Başlangıç 13 Kas 2025 - Merkez

Gülüş - frontal Başlangıç 13 Kas 2025 - Merkez

Ağz içi - frontal Başlangıç 13 Kas 2025 - Merkez

Ağz içi - sağ Başlangıç 13 Kas 2025 - Merkez

Ağz içi - sol Başlangıç 13 Kas 2025 - Merkez

Üst oklüzal Başlangıç 13 Kas 2025 - Merkez

Alt oklüzal Başlangıç 13 Kas 2025 - Merkez

← Hastalar **Ayşe Yılmaz** 14 y 8 a - K - BC-0001 - Merkez **Aktif tedavi** Adolesan Şeffaf plak 1 ödeme 1 form Sorumlu hekim **Dr. Elif Kaya** Tedavi sürüyor Randevu 12 Eki 09:00 (4 gün sonra) Koitukta aç EK

Vaka odası Plan Hasta Şema Kayıtlar **Seanslar** Ödeme Diğer ▾

Seanslar 6 **Zaman çizelgesi** Sıradaki: 12 Eki 2026 09:00 - Elastik kontrolü + ara fotoğraf (4 gün sonra) **Seansı başlat**

Orthobite - Class II + mandibular retrüzyon (plak) 9 Kas 2025 - tahmini 18 Oca 2028

Aşama	9 Kas 2025	27 May	13 Ara	30 Haz 2027	16 Oca 2028
Muayene 2/2 alt adım - 9 Kas 2025 - 23 Kas 2025	Tamamlandı				
Kayıtlar 5/5 alt adım - 23 Kas 2025 - 7 Ara 2025	Tamamlandı				
Planlama 5/5 alt adım - 7 Ara 2025 - 28 Ara 2025	Tamamlandı				
Başlangıç 3/3 alt adım - 28 Ara 2025 - 11 Oca 2026	Tamamlandı				
Aktif Tedavi 5/7 alt adım - 11 Oca - 1 Kas	Geçti				

Tahmini: 11 Oca - 1 Kas
Gerçekleşen: 11 Oca - ---
Geçiş: Elastik uyumu düşük, sagittal düzeltme uzadı
Tarih geçmişi
20 Eyl: 20 Eyl - 1 Kas - Dr. Elif Kaya - Elastik uyumu düşük, sagittal düzeltme uzadı

☒ Atışma: 12 Oca - Dr. Elif Kaya
☒ 1-kontrol: 17 Şub - Dr. Elif Kaya
☒ 2-kontrol: 25 Mar - Dr. Elif Kaya
☒ İPR: 30 Nis - Dr. Elif Kaya
☒ Elastik-başlangıç: 5 Haz - Dr. Elif Kaya
☐ Ara fotoğraf
☐ Refinement kararı

[Tarihi değiştir](#) [Alt adım ekle \(örn. Ara tarama\)](#) [Ekle](#)

Tüm notlar bir arada. Yeni not aynı sayfada yazılır. Diş haritası değişiklikleri Şema sayfasından yapılır.

Hastalar

Ayşe Yılmaz

14 y 8 a - K - BC-0001 - Merkez

Aktif tedavi

Adolesan

Şeffaf plak

1 ödeme

1 form

Sorumlu hekim Dr. Elif Kaya

Tedavi sürüyor

Randevu 12 Eki 09:00 (4 gün sonra)

Koltukta aç

EK

Vaka odası

Plan

Hasta

Şema

Kayıtlar

Seanslar

Ödeme

Notlar

Diş şeması

Şema sayfası

+ Yeni not

Yeni not

Notunuz... (diş haritası değişiklikleri Şema sayfasından yapılır)

☐ Ekip içi (hasta görmez)

Vazgeç

Kaydet

Notlar - 9

Tüm roller

☐ Sadece ekip içi

MD

Dr. Mert Demir

Hekim

Merkez

12 Kas 2025

Diş şeması - 7

İlk muayene şeması. 36 ve 46 eski dolgular sağlam; 18/28/38/48 sürmemiş; 31 labialde hafif çekilme, ince fenotip.

36 O Dolgu Mevcut

46 O Dolgu Mevcut

18 Gömülü / sürmemiş Mevcut

28 Gömülü / sürmemiş Mevcut

38 Gömülü / sürmemiş Mevcut

48 Gömülü / sürmemiş Mevcut

31 Diş eti çekilmesi Mevcut

EK

Dr. Elif Kaya

Hekim

Merkez

16 Oca 2026

Diş şeması - 19

Ataşmanlar yerleştirildi; IPR 33-43 planlandı (2. kontrolde).

13 Ataşman Tamamlanan

12 Ataşman Tamamlanan

11 Ataşman Tamamlanan

21 Ataşman Tamamlanan

22 Ataşman Tamamlanan

23 Ataşman Tamamlanan

14 Ataşman Tamamlanan

24 Ataşman Tamamlanan

16 Ataşman Tamamlanan

26 Ataşman Tamamlanan

33 Ataşman Tamamlanan

43 Ataşman Tamamlanan

34 Ataşman Tamamlanan

44 Ataşman Tamamlanan

33 IPR Planlanan

32 IPR Planlanan

31 IPR Planlanan

41 IPR Planlanan

42 IPR Planlanan

EK

Dr. Elif Kaya

Hekim

Merkez

11 Nis 2026

Diş şeması - 5

Teklifin durumu, ödeme planı, taksitler, gecikmeler, hatırlatma.

Hastalar

Ayşe Yılmaz

14 y 8 a · K · BC-0001 · Merkez

Aktif tedavi

Adolesan

Şeffaf plak

1 ödeme

1 form

Sorumlu hekim Dr. Elif Kaya
Tedavi sürüyor

Randevu 12 Eki 09:00 (4 gün sonra)

MY

Vaka odası

Plan

Hasta

Şema

Kayıtlar

Seanslar

Ödeme

Diğer

Ödeme planı

Hatırlatma gönder

Toplam ücret

₺120.000

Ödenen

₺64.400

İndirim

- ₺10.000

Kalan

₺45.600

Net

₺110.000

Geciken

1 taksit - ₺9.200

#	Vade	Tutar	Durum	Ödeme
1	2 Mar 2026	₺9.200	Ödendi	2 Mar · Kredi kartı
2	1 Nis 2026	₺9.200	Ödendi	1 Nis · Havale
3	1 May 2026	₺9.200	Ödendi	1 May · Havale
4	31 May 2026	₺9.200	Ödendi	31 May · Kredi kartı
5	30 Haz 2026	₺9.200	Ödendi	30 Haz · Havale
6	30 Tem 2026	₺9.200	Ödendi	30 Tem · Havale
7	29 Ağu 2026	₺9.200	Ödendi	29 Ağu · Kredi kartı
8	28 Eyl 2026 · 10 gün gecikti	₺9.200	Gecikti	Tahsilat
9	28 Eki 2026	₺9.200	Bekliyor	Tahsilat
10	27 Kas 2026	₺9.200	Bekliyor	Tahsilat
11	27 Ara 2026	₺9.200	Bekliyor	Tahsilat
12	26 Oca 2027	₺8.800	Bekliyor	Tahsilat

Değişiklik kaydı (kim, ne, ne zaman)

29 Ağu · Melis Yurt · Tahsilat: 9200 ₺ (Kredi kartı)

30 Tem · Melis Yurt · Tahsilat: 9200 ₺ (Havale)

30 Haz · Melis Yurt · Tahsilat: 9200 ₺ (Havale)

31 May · Melis Yurt · Tahsilat: 9200 ₺ (Kredi kartı)

1 May · Melis Yurt · Tahsilat: 9200 ₺ (Havale)

1 Nis · Melis Yurt · Tahsilat: 9200 ₺ (Havale)

2 Mar · Melis Yurt · Tahsilat: 9200 ₺ (Kredi kartı)

27 Şub · Melis Yurt · İndirim uygulandı: 10000 ₺

Online ödeme butonu ve WhatsApp/SMS hatırlatmaları sonraki aşamada. Kayıtlar silinmez; yanlış kayıtlar "iptal" olarak işaretlenir.

Teklifler · 1

Teklif oluştur

Şeffaf plak – kapsamlı

Kabul edildi

Class II düzeltme + çapraşıklık, 36–40 hafta

₺120.000 – ₺10.000 indirim · 12 taksit · 9–10 ay · 20 Şub .. 22 Mar · Dr. Elif Kaya

PDF önizle

Branşlar arası yönlendirmeler. Hasta dosyasındaki her değişikliğin kaydı.

<

Hastalar

Ayşe Yılmaz

14 y 8 a - K - BC-0001 · Merkez

Aktif tedavi

Adolesan

Şeffaf plak

1 ödeme

1 form

Sorumlu hekim Dr. Elif Kaya
Tedavi sürüyor

Randevu 12 Eki 09:00 (4 gün sonra)

Koltukta aç

EK

Vaka odası

Plan

Hasta

Şema

Kayıtlar

Seanslar

Ödeme

Yönlendirme ▾

Yönlendirmeler · 0

Uzmana yönlendir

Yönlendirme yok

Uzmanlar yalnızca kendilerine yönlendirilen hastaları görür ve kendi seanslarını girer. Yönlendirme yapıldı ama randevu oluşturulmadysa sistem uyarı üretir.

WEB Yönlendirmeler

Hastalar

Ayşe Yılmaz

14 y 8 a - K - BC-0001 · Merkez

Aktif tedavi

Adolesan

Şeffaf plak

1 ödeme

1 form

Sorumlu hekim Dr. Elif Kaya
Tedavi sürüyor

Randevu 12 Eki 09:00 (4 gün sonra)

Koltukta aç

EK

Vaka odası

Plan

Hasta

Şema

Kayıtlar

Seanslar

Ödeme

Geçmiş v

Geçmiş - 66 kayıt

Hiçbir kayıt silinmez; değişiklikler kim / ne / ne zaman ile tutulur

20 Eyl 2026	Tedavi planı	Aktif Tedavi: tahmini bitiş değişti (Elastik uyumu düşük, sagittal düzeltme uzadı) · 20 Eyl → 1 Kas	Dr. Elif Kaya
17 Eyl 2026	Seans	Ara fotoğraf + elastik kontrolü	Dr. Elif Kaya
29 Ağu 2026	Ödeme	Tahsilat: 9200 ₺ (Kredi kartı)	Melis Yurt
30 Tem 2026	Ödeme	Tahsilat: 9200 ₺ (Havale)	Melis Yurt
20 Tem 2026	Seans	Elastik kontrolü	Dr. Elif Kaya
30 Haz 2026	Ödeme	Tahsilat: 9200 ₺ (Havale)	Melis Yurt
5 Haz 2026	Alt adım	Aktif Tedavi · Elastik başlangıcı tamamlandı	Dr. Elif Kaya
31 May 2026	Ödeme	Tahsilat: 9200 ₺ (Kredi kartı)	Melis Yurt
31 May 2026	Seans	Elastik başlangıcı	Dr. Elif Kaya
1 May 2026	Ödeme	Tahsilat: 9200 ₺ (Havale)	Melis Yurt
30 Nis 2026	Alt adım	Aktif Tedavi · IPR tamamlandı	Dr. Elif Kaya
11 Nis 2026	Seans	2. kontrol + IPR	Dr. Elif Kaya

WEB Geçmiş

Tablette işaretlenen altı başlık sağda görünür. Hekim masada ilk üç bulguyu, izlenimini, branş kararlarını ve hastaya açıklamayı yazar.

Vaka odası

Dr. Elif Kaya

Tedavi sürüyor

14 y 8 a - K

BC-0001 - Merkez

10 Ekim 2025

10 Ekim 2025

10 Ekim 2025

10 Ekim 2025

10 Ekim 2025

Sorumlu hekim

Randevu 12 Eki 09:00 (4 gün sonra)

Koiltukta aç

Core özeti ve yönlendirme (F06)

Ayşe Yılmaz - muayene 12 Kas 2025 - Dr. Mert Demir

Ana bulgular

1. ana bulgu

2. ana bulgu

3. ana bulgu

Mandibular retrüzyon + artmı

Alt çapraşıklık

Derin kapanış

Hekim izlenimi

Class II div 1 görünümü, büyüme aktif. Orthobite birincil; alt ön periodontal takip; Büyüme & Gelişim ikincil.

Dal yönlendirmesi

Orthobite

Gerek yok

İzle

Önerilir

Birincil

Önce yapılmalı

Sonraki faz

Dental Care

Gerek yok

İzle

Önerilir

Birincil

Önce yapılmalı

Sonraki faz

Estetik & Yapısal

Gerek yok

İzle

Önerilir

Birincil

Önce yapılmalı

Sonraki faz

Fonksiyonel Rehabilitasyon

Gerek yok

İzle

Önerilir

Birincil

Önce yapılmalı

Sonraki faz

Büyüme & Gelişim

Gerek yok

İzle

Önerilir

Birincil

Önce yapılmalı

Sonraki faz

Birincil program *

Orthobite

Dental Care

Estetik & Yapısal

Fonksiyonel Rehabilitasyon

Büyüme & Gelişim

İkincil inceleme

Dental Care

Estetik & Yapısal

Fonksiyonel Rehabilitasyon

Büyüme & Gelişim

Sonraki ziyaret

Orthobite uzman değerlendirmesi (30-45 dk)

Koiltukta girilenler

Biyoloji

Yapı

Fonksiyon

Büyüme

Airway / Uyku

Estetik

Haff gingival kanama (alt ön) : Plak orta - Dolgular sağlam - Konveks profil, Class II eğilimi - Artmış overjet - Alt çapraşıklık belirgin - Derin kapanış - Açna düz, 48 mm - Ses / ağrı yok - Fonksiyonel shift yok - Daimi dişlenme (18'er hariç) - Aktif büyüme, peak yaklaşıyor - Burun solunumu - Dudak kapanışı haff zorlanıyor - Artmış incisor display - Smile cant yok - Hasta gülüşünden memnun değil

Sağlık öyküsü

Dikkat: Büyüme zamanlaması değerlendirildi - Periodontal baseline (alt ön) - Elastik uyumu - düşük beklenti - Beklenen yüz değişimini netleştir

Masa formu · kayıt analizi (F09)

Sefalometri ve model analizi masada girilir. Tabletteki ölçümler sağda görünür, seans bitince dolar.

Vaka odası

Ayşe Yılmaz14 y 8 a · K · BC-0001 · Merkez

Sorumlu hekim Dr. Elif KayaTedavi sürüyor

Randevu 12 Eki 09:00 (4 gün sonra)

Koltukta aç

EK

Aktif tedavi

Adolesan

Şeffaf plak

1 ödeme

1 form

Kayıt analizi (F09)

Ayşe Yılmaz · koltuk dışı · model, sefalometri, panoramik

Vazgeç

Üst yer analizi (mm)

Alt yer analizi (mm)

Bolton

Ark formu

ANB (°)

Vertikal

Transvers

CVM / büyüme

Kök bulgusu

Eksik diş

Gömülü

~3.2

~6.1

Anterior %77.9

Üst tapered, alt ovoid

5.5

Ortalama (FMA 26°)

Halif maksiller darlık

CVM 3 – hızlanma

Yok

Yok

18, 28, 38, 48

Kaydet, baseline'ı güncelle

Koltukta girilenler (F08)

Koltukta uzman muayenesi henüz tamamlanmadı; ölçümler seans bitince burada görünür.

Profil

Dudak

Smile aro

Molar

Overjet

Overbite

Crossbite

Fenotip

TME

Büyüme

Beklenti

Başka bir hekime verilebilecek A4 belge: film, alerji, dişler, devam eden tedavi, kalıcı bilgiler (implant markası, kron malzemesi), QR kod.

Vaka odası

Ayşe Yılmaz14 y 8 a - K - BC-0001 - Merkez

Sorumlu hekim Dr. Elif Kaya

Tedavi sürüyor

Randevu 12 Eki 09:00 (4 gün sonra)

Koşukta aç

EK

Aktif tedavi

Adolesan

Şeffaf plak

1 ödeme

1 form

Ayşe Yılmaz

Yazdır / PDF

QR ile paylaş

BITE CLUB

Bite Club Merkez - Dr. Elif Kaya

Diş pasaportu - Ayşe Yılmaz

Doğum 1 Şub 2012 - Hasta no BC-0001 - Düzenleme 15 Eki 2026 - Bu belge hastanın kendi kaydından üretili.





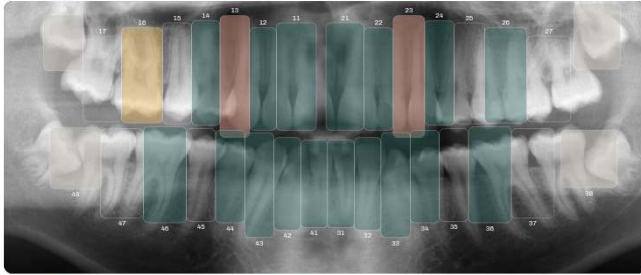

Panoramik, 13 Kas 2025. Renkli diğlerde kayıt var, numaralar FDI (ISO 3950).

ALERJİ
Bilinen alerji yok

DİKKAT
Büyüme zamanlaması
değerlendirmesi - Periorontal
baseline (alt ön) - Elastik
uyumu - düşük beklenti -
Beklenen yüz değişimini
netleştir

DİŞLER
28 mevcut - 4 sürmemiş - 0
eksik

DEVAM EDEN
Class II + mandibular
retrüzyon (plak) - plak 27-32 /
42

DİŞ	KAYIT	DURUM	TARİH - HEKİM	NOT
11	Ataşman	Tamamlanan	16 Oca - Dr. Elif Kaya	
12	Ataşman	Tamamlanan	16 Oca - Dr. Elif Kaya	
13	Ataşman	Tamamlanan	16 Oca - Dr. Elif Kaya	
13-46	Elastik	Devam eden	31 May - Dr. Elif Kaya	Class II 3/16
14	Ataşman	Tamamlanan	16 Oca - Dr. Elif Kaya	
16	Ataşman	Tamamlanan	16 Oca - Dr. Elif Kaya	
16	Buton / hook	Tamamlanan	31 May - Dr. Elif Kaya	
16	Çürük - O	Mevcut	17 Eyl - Dr. Elif Kaya	Başlangıç lezyonu, mine
16	Dolgu - O	Planlanan	17 Eyl - Dr. Elif Kaya	
18	Gömülü / sürmemiş	Mevcut	12 Kas 2025 - Dr. Mert Demir	
21	Ataşman	Tamamlanan	16 Oca - Dr. Elif Kaya	
22	Ataşman	Tamamlanan	16 Oca - Dr. Elif Kaya	

Hastaların telefondan gönderdiği haftalık fotoğraflar sırada bekler. Yapay zeka işaretleri örnektir. Hekim seçer: ilerle, beklet, çağır, tekrar çek. Hazır mesajı düzenleyip gönderir.

biteclub
Merkez

[Ana sayfa](#)
[Takvim](#)
[Hastalar](#)
[Görevler](#)
[Uyanlar](#)
[Yönlendirmeler](#)
Uzaktan kontrol
[Görüntüleme](#)

[Koltuk \(tablet\)](#)
[Hasta uygulaması](#)
Prototip: kullanıcı değiştir
Dr. Elif Kaya
Dr. Elif Kaya
Ortodontist
Spec sayfaları (29 aşama)

Hasta ara: ad, telefon, hasta no

Bugün 8 Ekim Perşembe

Uzaktan kontrol
5 bekleyen · 3 işaretli · haftalık çekim habriyatması Pzt 08:00

Bekleyen çekimler · 5

Ayşe Yılmaz
Plak 31 · 5 kare · bugün
AI: oturma

Deniz Arslan
Plak 4 · 5 kare · dün
AI: sorun yok

Hande Özdemir
Refinement 2 · 4 kare · dün
AI: kare

Kerem Aksoy
Plak 18 · 5 kare · 2 gün önce
AI: hijyen

Burak Çelik
Plak 9 · 5 kare · 2 gün önce
AI: sorun yok

Karar verilen · 1
Ayşe Yılmaz · Plak 29 · 24 Eyl · Devam · sonraki plak

Ayşe Yılmaz · Plak 31 · 8 Eki · 5 kare
Bu çekim · Önceki · 24 Eyl · Yan yana



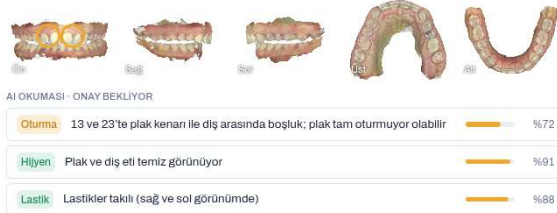

AI OKUMASI · ONAY BEKLİYOR

Oturma 13 ve 23'te plak kenarı ile diş arasında boşluk; plak tam oturmuyor olabilir %72

Hijyen Plak ve diş eti temiz görünüyor %91

Lastik Lastikler takılı (sağ ve sol görünümde) %88

Devam · sonraki plak · Bu plakta 1 hafta daha · Kliniğe çağır · Yeni çekim iste

WEB Web · bilgisayar

Bite Club · Orthobite · prototip · 15 Ekim 2026 · biteclub.kriko.dev

51 / 79

biteclub

Merkez

Ana sayfaTakvimHastalarGörevlerUyarılarYönlendirmeler

Hasta uygulaması

Prototip: kullanıcı değiştirMelis YurtMY Melis YurtKordinatörSpec sayfaları (29 aşama)

Hasta ara: ad, telefon, hasta no

Bugün 8 Ekim Perşembe

Görevler

3 geciken · 7 bugün · 1 yaklaşan

Tüm atananlar

Geciken · 3

Merve Doğan – kontrol randevusu planla (10 hafta geçti)
● 5 gün önce · Sekreter · Merve Doğan

Ozan Demirci – geciken ödeme hatırlatması
● 3 gün önce · Sekreter · Ozan Demirci

Emre Koç için periodontoloji randevusu oluştur
● 2 gün önce · Sekreter · Emre Koç

Bugün · 7

Mehmet Öz'ü ara – karar takibi
● bugün · Sekreter · Mehmet Öz

Uğur Şahin – kayıt ve hazırlık kontrolü (F02), formlar geldi mi
● bugün · Sekreter · Uğur Şahin

Ayşe Yılmaz – fotoğraf kullanım izni formunu gönder
● bugün · Sekreter · Ayşe Yılmaz

Deniz Arslan – ilk ödeme alındı mı kontrol et
● bugün · Sekreter · Deniz Arslan

Gizem Aslan – online ön görüşme formunu gönder
● bugün · Sekreter · Gizem Aslan

Zeynep Kara – velli KVKK onamı
● bugün · Sekreter · Zeynep Kara

Pelin Acar – Bite Club Core öncesi form kontrolü
● bugün · Sekreter · Pelin Acar

Yaklaşan · 1

Ebru Çetin – KBB yönlendirme raporunu iste

Merkez

Ana sayfa

Takvim

Hastalar

Görevler

Uyarılar

16

Yönlendirmeler

5

Uzaktan kontrol

5

Görüntüleme

5

Koltuk (tablet)

Hasta uygulaması

Prototip: kullanıcı değiştir

Dr. Elif Kaya

EK

Dr. Elif Kaya

Ortodontist

Spec sayfaları (29 aşama)

Hasta ara: ad, telefon, hasta no

Bugün 8 Ekim Perşembe

Uyarılar

5 kritik

11 dikkat

2 bilgi

Tüm türler

☐ Görülenleri de göster

Emre Koç

Periodontoloji yönlendirmesi 20 gündür randevusuz

2 gün önce

Gördüm

Ozan Demirel

2 taksit geçikti (toplam 9.000 ₺)

3 gün önce

Gördüm

Derya Ünal

Cerrahi tarih netleşmeden dekompanzasyon ilerletilmemeli

5 gün önce - Dr. Elif Kaya

Gördüm

Merve Doğan

Son kontrolden bu yana 10 hafta geçti

8 gün önce

Gördüm

Emre Koç

Aktif periodontal hastalık – ortodonti başlanmamalı

20 gün önce - Dr. Zeynep Aydın

Gördüm

Merve Doğan

7 Eki kontrol randevusuna gelmedi

dün

Gördüm

Murat Kurt

Yeni dönem tedavi planı tamamlanmadı

dün

Gördüm

Ozan Demirel

6 Eki kontrol randevusuna gelmedi

2 gün önce

Gördüm

Ebru Çetin

KBB yönlendirmesi – dış randevu teyidi yok

4 gün önce

Gördüm

52 / 79

Klinik genelinde yönlendirme listesi. Yönetici raporları.

biteclub

Merkez

Ana sayfa

Takvim

Hastalar

Görevler

Uyarılar

Yönlendirmeler

Uzaktan kontrol

Görüntüleme

Koltuk (tablet)

Hasta uygulaması

Prototip: kullanıma geçir

Dr. Elif Kaya

Dr. Elif Kaya

Ortodontist

Spec sayfaları (29 aşama)

Hasta ara: ad, telefon, hasta no

Bugün 8 Ekim Perşembe

Uzman yönlendirmeleri

1 randevu bekliyor · 2 planlandı · 2 değerlendirildi

Tüm durumlar

7 yönlendirme

Emre Koç Periodontoloji · Dr. Zeynep Aydın

Randevu bekliyor

18 Eyl 2026 · Dr. Elif Kaya

Görüş yaz

Ebru Çetin KBB (dış)

Gönderildi

4 Eki 2026 · Dr. Elif Kaya

Görüş yaz

Kerem Aksoy Fizyoterapi · Fzt. Ece Yalçın

Randevu planlandı

28 Eyl 2026 · Dr. Elif Kaya

Görüş yaz

Mehmet Öz Uyku / KBB (dış)

Gönderildi

26 Eyl 2026 · Dr. Elif Kaya

Görüş yaz

Serkan Bulut Periodontoloji · Dr. Zeynep Aydın

Randevu planlandı

23 Eyl 2026 · Dr. Elif Kaya

Görüş yaz

WEB Yönlendirmeler

biteclub

Merkez

Ana sayfa

Takvim

Hastalar

Görevler

Uyarılar

Yönlendirmeler

Uzaktan kontrol

Görüntüleme

Raporlar

Ayarlar

Koltuk (tablet)

Hasta uygulaması

Prototip: kullanıma geçir

Dr. Ayta Tunç

Dr. Ayta Tunç

Kurucu · Yönetici

Spec sayfaları (29 aşama)

Hasta ara: ad, telefon, hasta no

Bugün 8 Ekim Perşembe

Raporlar

Klinik, hekim, hasta, ödeme ve yönlendirme durumları. Veriler örnektir.

Tüm klinikler

Son 30 gün

Aktif hasta

31

Yeni hasta

9 30 gün

Tedaviye başlayan

2 %22 dönüşüm

Geoliken kontrol

3

Eksik ödeme

5 ₺52.500

Eksik form / kayıt

5

Açık yönlendirme

6

Tahsilat

₺53.700

Aşamalara göre hastalar

Yeni hasta

4

Muayene oldu

2

Kayıtlar bekleniyor

2

Tedavi planlanıyor

3

Teklif gönderildi

2

Karar bekleniyor

3

Tedaviye başlayacak

2

Aktif tedavi

9

Refinement

2

Retention

2

Tedavisi tamamlandı

0

Kliniklere göre aktif hasta

Merkez

21

Kadıköy

10

Hekimlere göre aktif hasta

Dr. Elif Kaya

17

Dr. Mert Demir

4

Dr. Can Yıldız

1

Dr. Zeynep Aydın

0

Dr. Selin Arslan

6

Dr. Burak Şahin

3

Dr. Kerem Doğan

0

Dr. Nil Aksu

0

Dr. Deniz Koç

0

Dr. Ozan Er

0

Aylık tahsilat (₺)

Mayıs 26

₺82.400

Haziran 26

₺82.200

Temmuz 26

₺89.600

Ağustos 26

₺72.600

Randevu disiplini

34 randevu · 30 gün

Gelmeme oranı

9% (3)

İptal oranı

3% (1)

Yeni hasta → tedaviye başlama

%22

Eksik kayıtlar

5 hasta

Ayşe Yılmaz

Gülüş videosu

Ali Demir

Panoramik, Sefalometrik, Gülüş videosu

Elif Şahin

Panoramik, Sefalometrik, Gülüş videosu

WEB Raporlar

biteclub
Merkez

[Ana sayfa](#)
[Takvim](#)
[Hastalar](#)
[Görevler](#)
[Uyarılar](#) 20
[Yönlendirmeler](#)
[Uzaktan kontrol](#) 5
[Görüntüleme](#)
[Raporlar](#)
[Ayarlar](#)

[Koltuk \(tablet\)](#)
[Hasta uygulaması](#)

Prototip: kullanıcı değiştir
Dr. Ayla Tunç
AT Dr. Ayla Tunç
Kurucu - Yönetici
Spec sayfaları (29 aşama)

Hasta ara: ad, telefon, hasta no

Ayarlar
Yönetici yazılımcıya ihtiyaç duymadan düzenler. Değişiklikler bu oturumda kalır (prototip).

Kullanıcılar · Klinikler · Paketler · Tedavi şablonları · Form şablonları · Uyarı kuralları · Genel

Kullanıcılar · 17

	Ad	Rol	Klinik	Atanmış hasta
AT	Dr. Ayla Tunç · Kurucu · Yönetici	Yönetici	Merkez	—
EK	Dr. Elif Kaya · Ortodontist	Hekim	Merkez	18
MD	Dr. Mert Demir · Diş hekimi · Core değerlendirme	Hekim	Merkez	4
CY	Dr. Can Yıldız · Pedodontist	Hekim	Merkez	5
ZA	Dr. Zeynep Aydın · Periodontolog	Hekim	Merkez	2
SA	Dr. Selin Arslan · Ortodontist	Hekim	Kadıköy	7
BŞ	Dr. Burak Şahin · Ortodontist	Hekim	Kadıköy	3
KD	Dr. Kerem Doğan · Ağız, diş ve çene cerrahisi	Hekim	Merkez	0
NA	Dr. Nil Aksu · Protez uzmanı	Hekim	Merkez	0
DK	Dr. Deniz Koç · Restoratif diş tedavisi	Hekim	Merkez	0
OE	Dr. Ozan Er · Endodontist	Hekim	Merkez	0
MY	Melis Yurt · Koordinatör	Sekreter / Koordinatör	Merkez	—

Kullanıcı ekle

Ad soyad *

Rol
Hekim

Unvan
Ortodontist

Klinik
Bite Club Merkez

Ekle

Kullanıcı ve yetki yönetimini kimin yapacağı (yönetici / klinik yöneticileri) açık karardır.

CBCT ve tarama görüntüleyici. Ayrı bir bölüm.

biteclub
Merkez

[Ana sayfa](#)
[Takvim](#)
[Hastalar](#)
[Görevler](#)
[Uyanılar](#) 16
[Yönlendirmeler](#)
[Uzaktan kontrol](#) 5
[Görüntüleme](#)

☐ Koltuk (tablet)
☐ Hasta uygulaması

Prototip: kullanıcı değiştir
Dr. Elif Kaya
EK Dr. Elif Kaya
Ortodontist
Spec sayfaları (29 aşama)

Hasta ara: ad, telefon, hasta no

Bugün 8 Ekim Perşembe

Görüntüleme
DICOM · CBCT · Cornerstone3D

Pencere Kaydır Yakınlaştır Çapraz çizgi Uzunluk Açık Değer Pencere Kemik Diş Yumuşak doku Hava yolu

2x2 MPR Aksiyal Koronal Sagittal 3B 3B Kemik Sıfırla AI segmentasyon

ÇALIŞMALAR
Derya Ünal
Çene CBCT – örnek (Slicer)
2025-09-04 · CBCT

Aksiyal

83 / 165 P 2499 · S 500

Koronal

90 / 180 P 2499 · S 500

Sagittal

91 / 180 P 2499 · S 500

3B hacim

sol tuş döndür · sağ tuş yakınlaştır · orta tuş kaydır

DICOM dosyalarını buraya bırakın

Klasör seç

Dosyalar tarayıcıda kalır, sunucuya gönderilmez.

ÇALIŞMA
Derya Ünal
Çene CBCT – örnek (Slicer)
180 × 180 × 165 vöksel
1.00 / 1.00 / 1.00 mm
3D Slicer CBCTDentalSurgery örnek verisi, 2x küçültülmüş
3D Slicer örnek verisi · CBCTDentalSurgery (PreDentalSurgery)
Slicer sample data, araştırma/egitim amaçlı

YAPAY ZEKÂ · YAPILAR 3B
Üst çene / kafatası 141.7 cm³
Alt çene 36.1 cm³
Üst dişler 9.3 cm³
Alt dişler 7.8 cm³
Mandibular kanal 0.8 cm³

AI segmentasyon ile kesitlere çizim. nnU-Net (DentalSegmentator, Doi ve ark. 2024) · RTX 4070'te 3 dk · karar desteği, hekim onayı gerekir.

ÖLÇÜMLER · 0
Uzunluk, Açık ya da Değer aracıyla ölçün.

Çene CBCT – örnek (Slicer) · 180×180×165 vöksel · 1.00 / 1.00 / 1.00 mm

WEB Web · bilgisayar

Bite Club · Orthobite · prototip · 15 Ekim 2026 · biteclub.kriko.dev

55 / 79

TELEFON · HASTA

Telefon · Hasta

Nerede	Hastanın telefonunda.
Kim	Hasta. 15 yaş altında veli ve çocuk.
Ne var	Sohbet, dişlerim, randevular, belgeler, teklif, pasaport, haftalık fotoğraf, çocuk modu.
Ne yok	Ekip içi görüşler ve notlar. Hekimin onaylamadığı bilgi.
Nasıl	Tek sütun, her sayfada bir konu.

Ana ekran bir sohbettir. Hekimden gelen mesajlar, randevu kartları, hazır sorular. Üstte Dişlerim, Belgeler, Randevular; 15 yaş altında Çocuk modu.



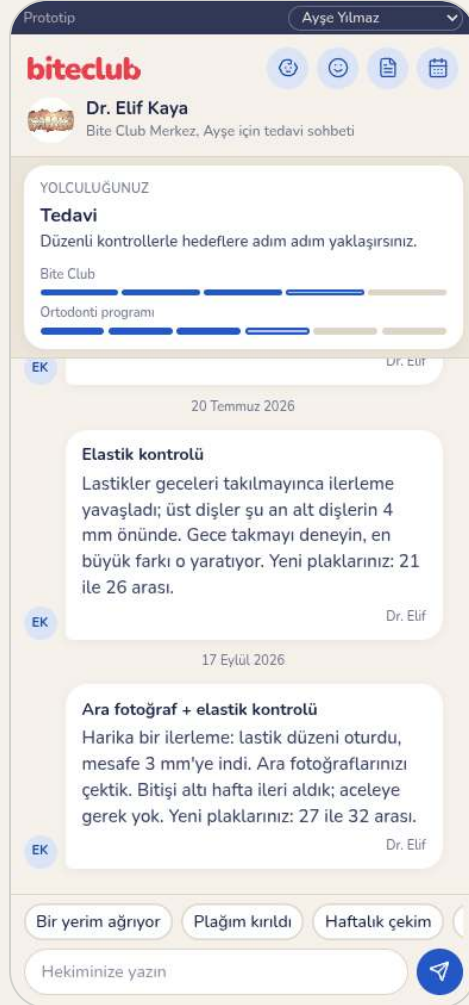

TELEFON Tedavide



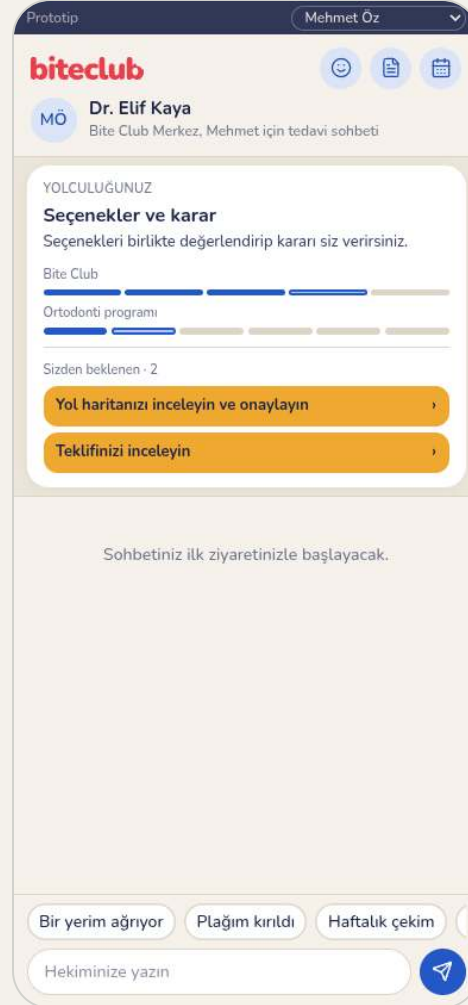

TELEFON Teklif bekliyor

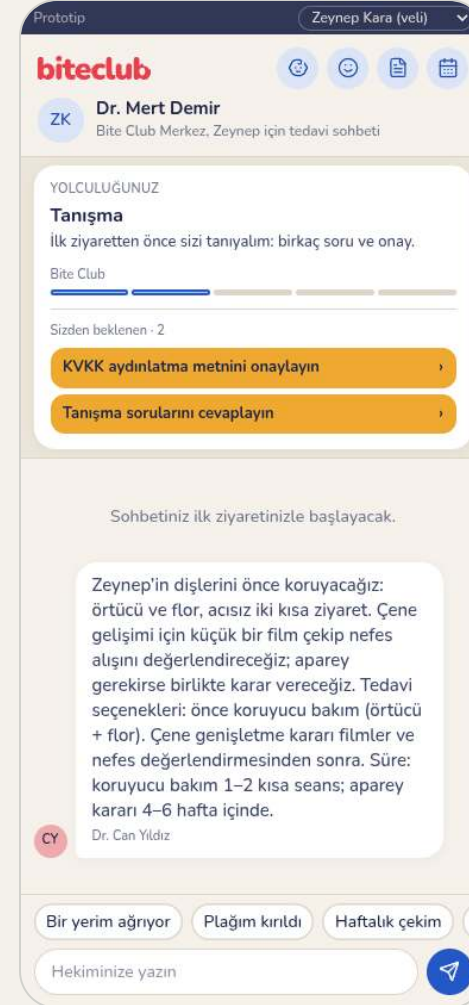

TELEFON Yeni hasta (veli)

"Bir yerim ağrıyor": hasta dişi haritada işaretler, şiddeti ve süreyi seçer. Diş haritasına göre ilk öneri gelir. Sonra hekimin yanıtı ve randevu teklifi.



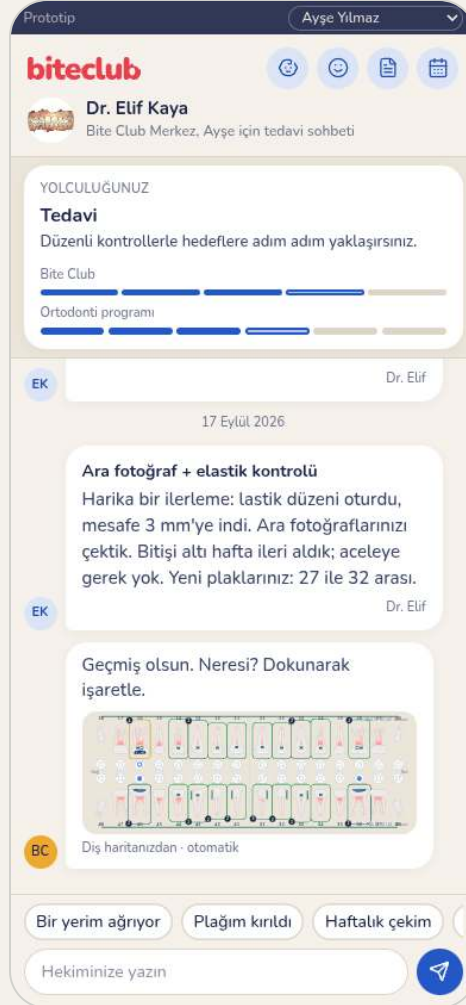

TELEFON Diş seçimi



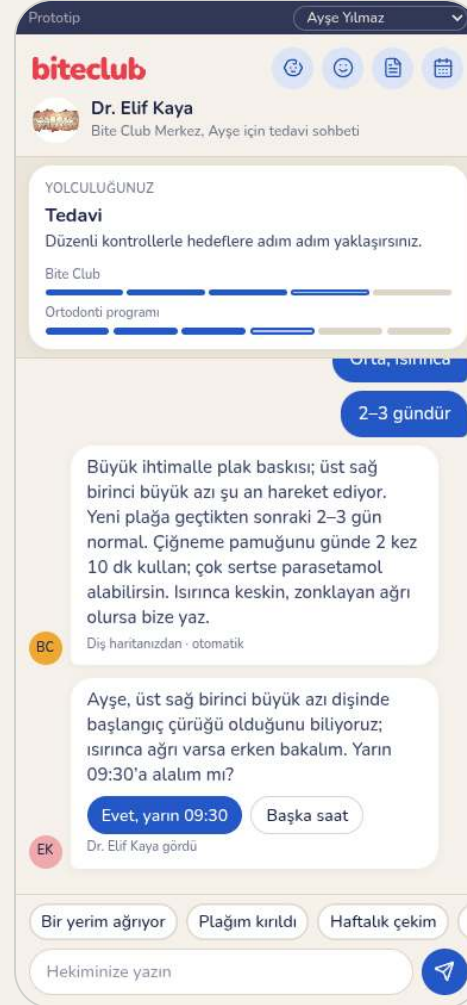

TELEFON Öneri ve hekim yanıtı

"Plaçım kırıldı": hangi plak, nerede. Bir önceki plağa geçme talimatı ve yeni plak için hekim yanıtı.

Prototip Ayşe Yılmaz

biteclub

Dr. Elif Kaya
Bite Club Merkez, Ayşe için tedavi sohbeti

YOLCULUĞUNUZ

Tedavi
Düzenli kontrollerle hedeflere adım adım yaklaşırsınız.

Bite Club

Ortodonti programı

Eski plaklar - geçişten takılmadıkça her hafta yavaşladı; üst dişler şu an alt dişlerin 4 mm önünde. Gece takmayı deneyin, en büyük farkı o yaratıyor. Yeni plaklarınız: 21 ile 26 arası.

EK Dr. Elif

17 Eylül 2026

Ara fotoğraf + elastik kontrolü
Harika bir ilerleme: lastik düzeni oturdu, mesafe 3 mm'ye indi. Ara fotoğraflarınızı çektik. Bitişi altı hafta ileri aldık; aceleye gerek yok. Yeni plaklarınız: 27 ile 32 arası.

EK Dr. Elif

Hangi plak?

31 32 - takılı 33 - sıradaki

BC Diş haritanızdan - otomatik

Bir yerim ağrıyor Plaçım kırıldı Haftalık çekim

Hekiminize yazın

TELEFON Hangi plak?

Prototip Ayşe Yılmaz

biteclub

Dr. Elif Kaya
Bite Club Merkez, Ayşe için tedavi sohbeti

YOLCULUĞUNUZ

Tedavi
Düzenli kontrollerle hedeflere adım adım yaklaşırsınız.

Bite Club

Ortodonti programı

Nerede kırıldı?
Diş haritanızdan - otomatik

Üst - sağ arka

Kırık plağı takma; bir önceki plağa (31) geç ki dişler yerinde kalsın. Keskin kenar varsa kutundaki mumla kapat. Yeni plağa geçme; hekimin karar verecek. İstersen kırık plağın fotoğrafını buradan gönder.

BC Diş haritanızdan - otomatik

Ayşe, 32. plak için yeni bir tane basacağız; 3 iş günü sürer. Bu arada 31 ile devam et.

Tamam Kliniğe gelmek istiyorum

EK Dr. Elif Kaya gördü

Bir yerim ağrıyor Plaçım kırıldı Haftalık çekim

Hekiminize yazın

TELEFON Talimat ve hekim yanıtı

Hastanın kendi filmi. Durum: dişlerin bugünkü hali. Tedavi: plak planı ve günlük takma süresi. Geçmiş: ziyaretler.



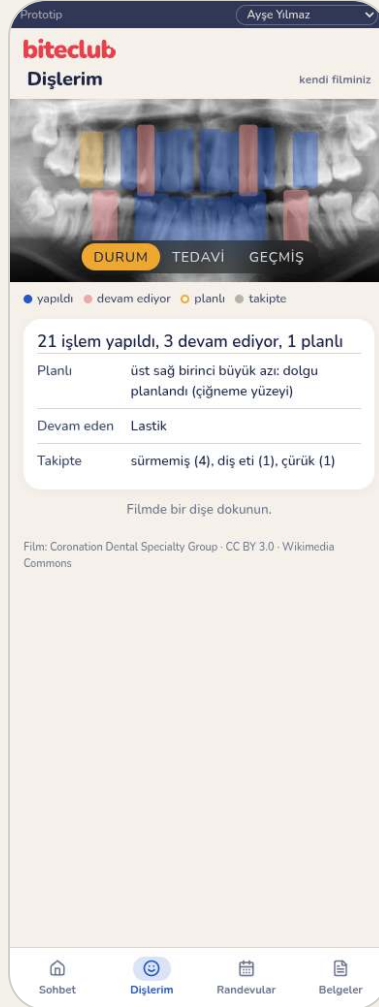

TELEFON Durum

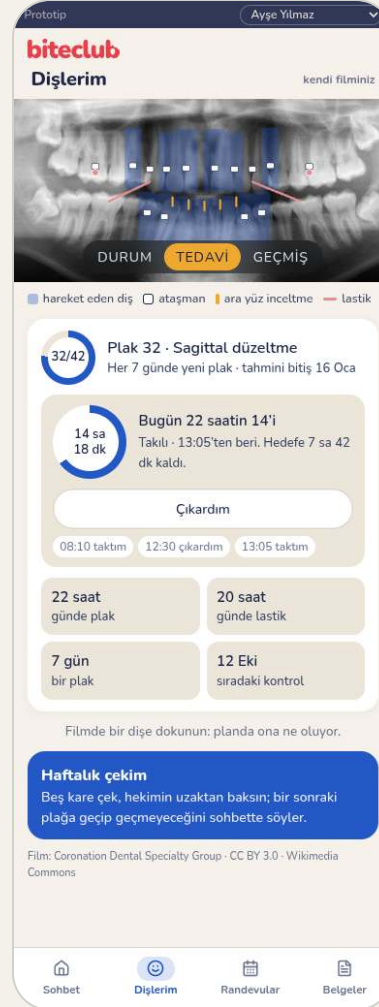

TELEFON Tedavi



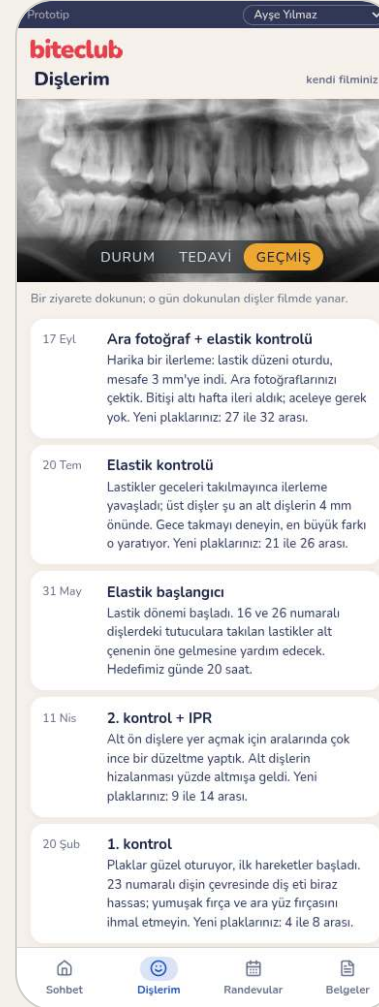

TELEFON Geçmiş

Dişe dokununca diş parlar. Alttaki panel o diş'i sade dille anlatır: geçmiş, sırada ne var, tedavideki yeri.



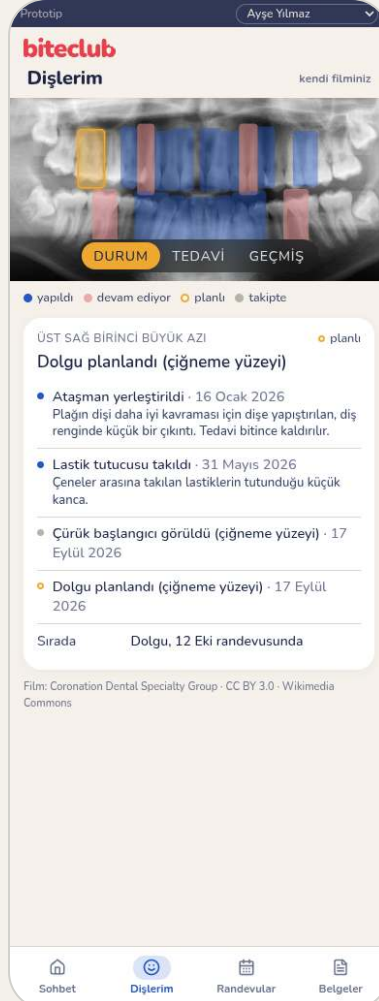

TELEFON Durum · 16



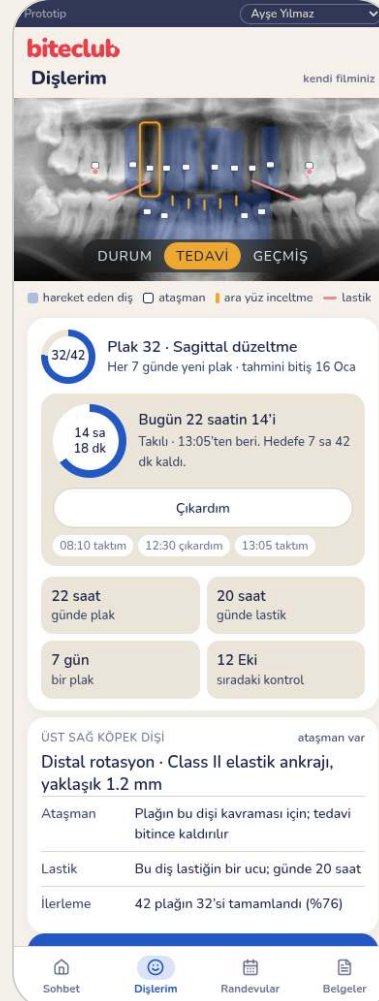

TELEFON Tedavi · 13

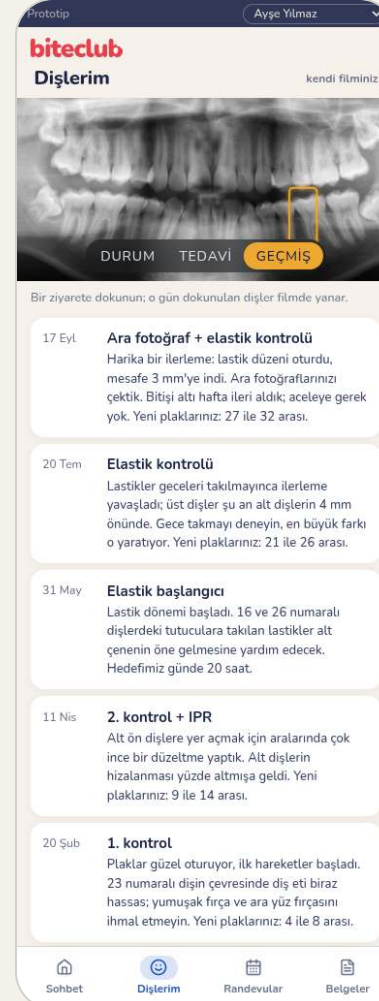

TELEFON Geçmiş · 36

Randevular: ilerleme, sıradaki ziyaret, sonrakiler, geçmiş. Belgeler: teklif, pasaport, ödemeler, formlar ve onamlar.



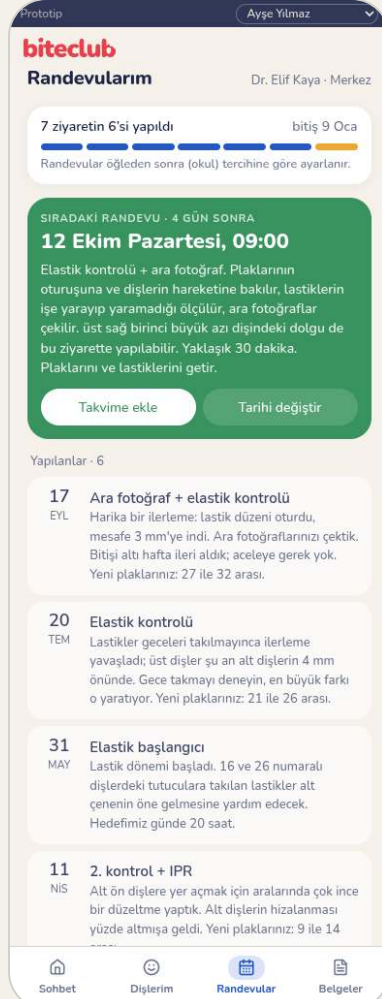

TELEFON Randevularım



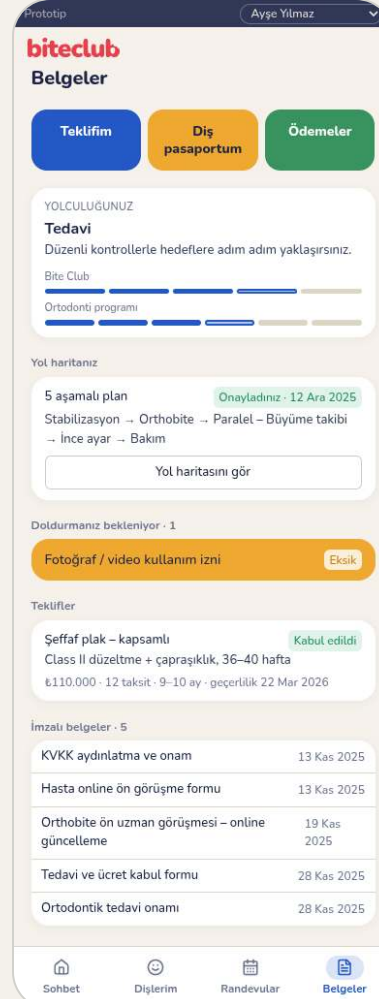

TELEFON Belgeler



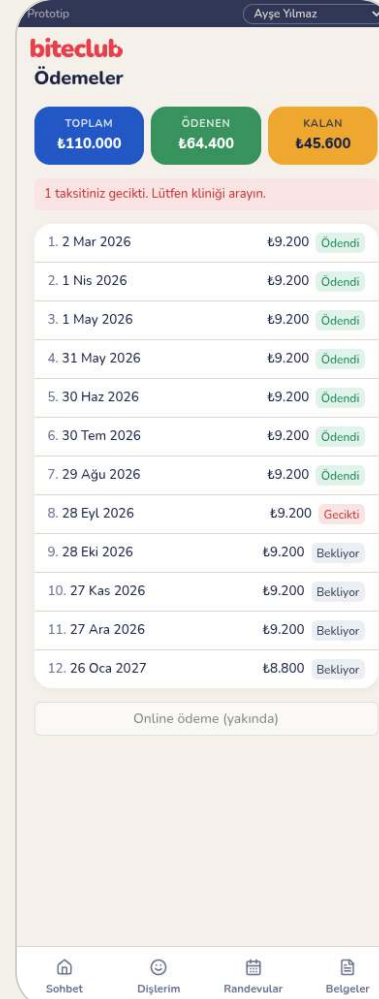

TELEFON Ödemeler

Plan hastaya anlatılır: seçenekler kendi filminde, üç bölüm (ne yapacağız, ne kadar sürer, ne ödeyeceksiniz), tek dokunuşla onay.

Prototip Mehmet Öz

biteclub

Planınız hazır Dr. Elif Kaya · 2 Ekim 2026

A ★ B

1 - NE YAPACAĞIZ
Plak ile alt ön düzeltme + kalıcı retention

- 14 plak alt, 6 plak üst; IPR; sabit retainer
- Sonuç: Alt ark hizalı, stabil

2 - NE KADAR SÜRER
5-6 ay, yaklaşık 6 ziyaret

Sizden istenen: Yüksek (plak). Zorluk: Orta.

3 - NE ÖDEYECEKSİNİZ
₺65.000

6 taksit · Alt ön relaps düzeltmesi, 14 plak + retention Sınır: Transvers darlık düzeltilmez.

A - Aligner · hekiminizin önerisi
+ Alt ark hizalı, stabil
- Kök rezorpsiyonu (hafif kuvvet ile kontrol)

A planını onaylıyorum

Hekimime sorum var

Onay, tedavi kabul formunu açar; ödeme planı sonra seçilir.

Sohbet Dışlarım Randevular Belgeler

TELEFON Gönderilmiş teklif

Prototip Ayşe Yılmaz

biteclub

Planınız Dr. Elif Kaya · 20 Şubat 2026

A ★ B C

1 - NE YAPACAĞIZ
Büyüme modifikasyonu + hizalama

- Şeffaf plak + Class II elastik; büyüme sırasında mandibular ilerletme etkisi; IPR + hafif ekspansiyon ile çapraşıklık
- Sonuç: Class I kanin, OJ 2-3 mm, profil iyileşmesi
- Sizin için öncelik: Gülüş estetiği, Görünmez tedavi, Yüz görünümü.

2 - NE KADAR SÜRER
9-10 ay + refinement, yaklaşık 9 ziyaret

Sizden istenen: Yüksek (plak 22 s + elastik 20 s). Zorluk: Yüksek.

3 - NE ÖDEYECEKSİNİZ
₺110.000

12 taksit · Class II düzeltme + çapraşıklık, 36-40 hafta · ₺10.000 indirim uygulandı Sınır: Büyüme beklenenden az olursa kamuflaj gerekebilir.

A - Aligner + Class II elastik · hekiminizin önerisi
+ Class I kanin, OJ 2-3 mm, profil iyileşmesi
- Uyum düşerse sagittal düzeltme uzar; recession riski kontrollü

Sohbet Dışlarım Randevular Belgeler

TELEFON Onaylanmış plan

Hastanın yanında taşıdığı özet: implantlar, kronlar, kanal tedavileri, dolgular, ortodonti, alerji, filmler. PDF ve QR kod.

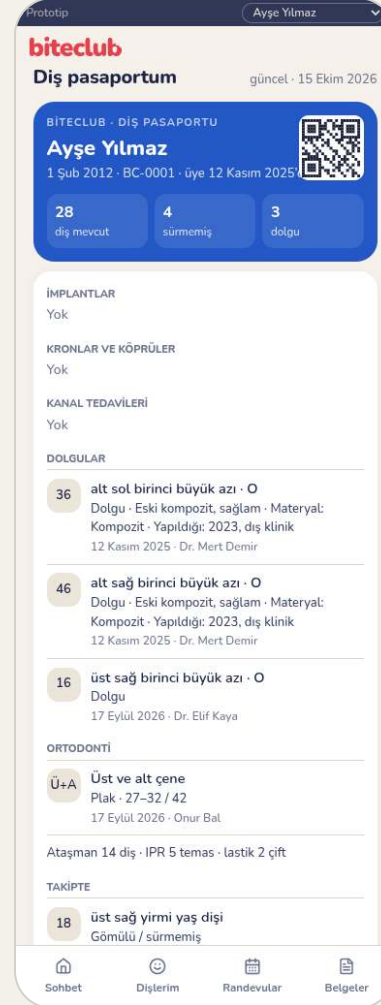

Haftalık fotoğraf

Beş açıdan rehberli çekim. Geçen haftaki fotoğraf soluk olarak üstte durur. Gönderilince webdeki Uzaktan kontrol listesine düşer.



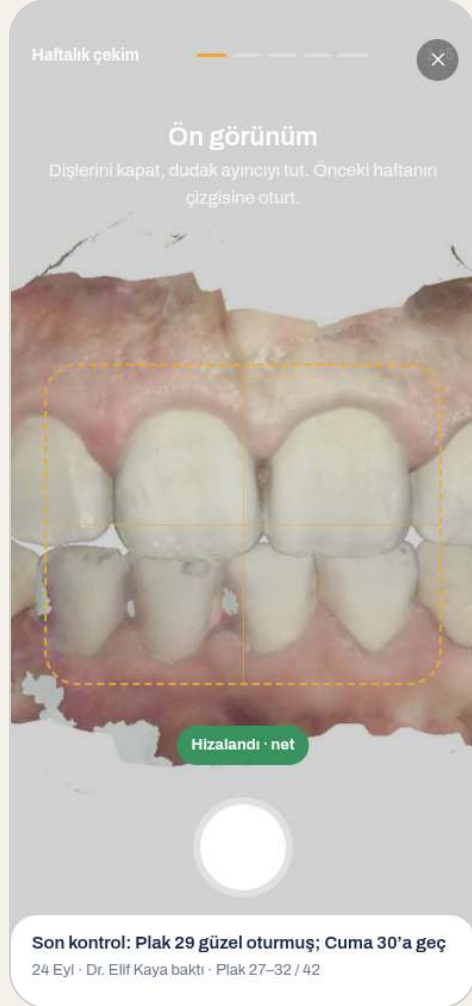

TELEFON 1 / 5



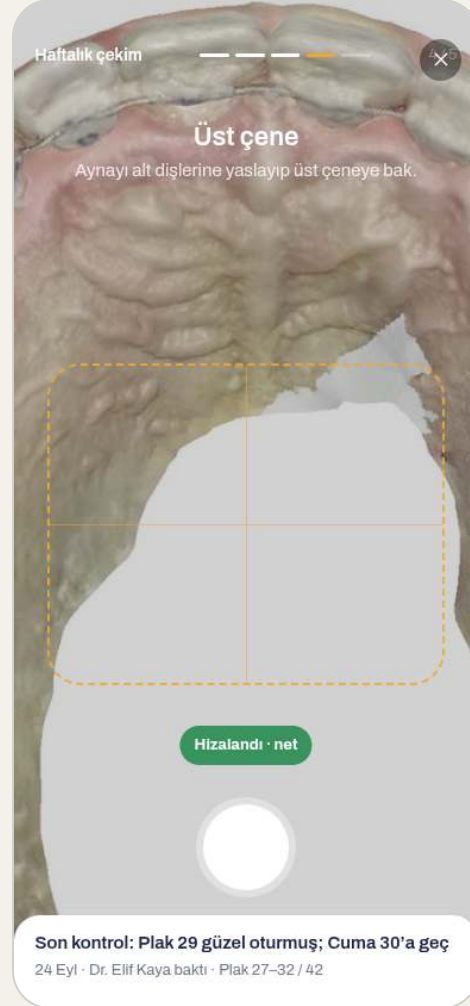

TELEFON 4 / 5



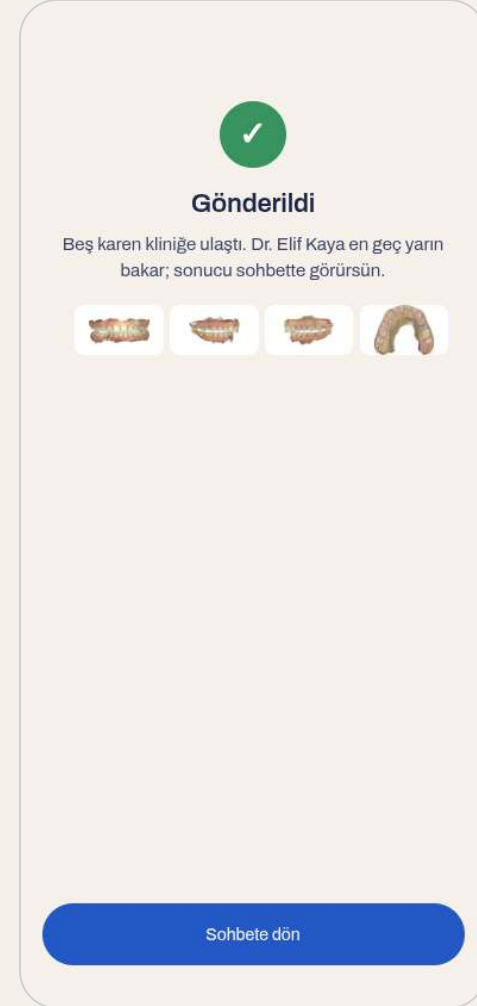

TELEFON Gönderildi

İlk ziyaretten önce hasta veya veli telefonda doldurur. Sonuç ilk muayeneye girdi olur.

Prototip

Zeynep Kara (veli)

←

Sizi tanıyalım

1 / 10

Neden Bite Club?

Birden fazla seçebilirsiniz. Kendi cümleleriniz bizim için en değerli bilgi.

Bugün sizi en çok getiren neden

Dişlerimin görünümü

Çapraşıklık / boşluk

Isırış / çiğneme

Çene eklemi / ağrı

Diş eti

Eksik diş / restorasyon

Nefes / horlama / uyku

Çocuğumun çene-yüz gelişimi

Genel kontrol / koruyucu değerlendirme

Daha önce ortodonti gördüm, dişlerim tekrar bozuldu

Implant / protez öncesi ortodonti

Kendi cümlemlerle ana şikâyetiniz

Çocuğumun çene gelişimini değerlendirmek istiyorum.

Tedavi sonunda ne değişmiş olursa "iyi ki yaptırmışım" dersiniz?

Geri

Devam

Aynı bilgi, çocuk için üç ekran. Bugün: yapılacaklar büyük kutularda, plak süresi veya velinin vida turu, haftanın çıkartmaları, hekimin yıldızı.

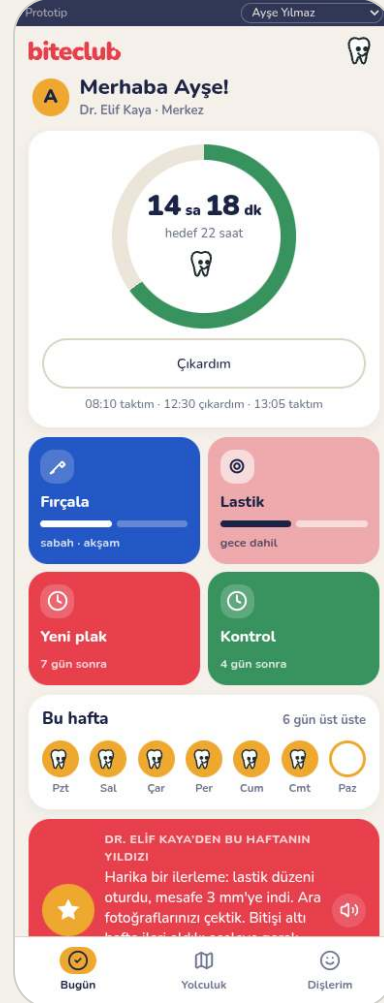

TELEFON Ayşe · 14 · tedavide



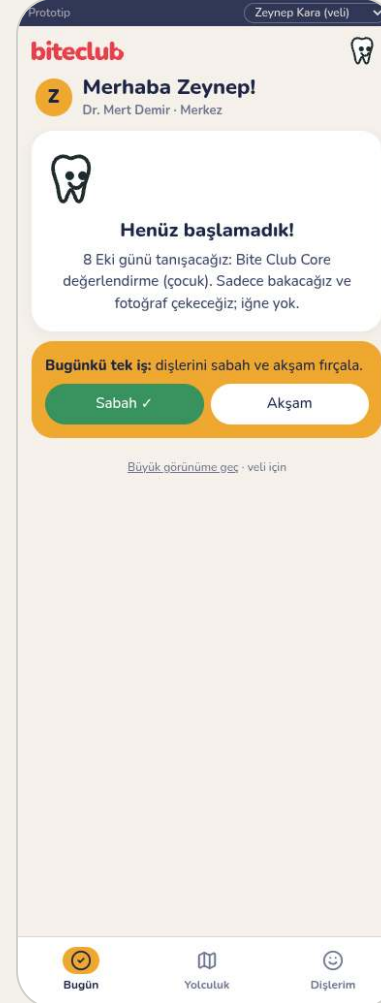

TELEFON Zeynep · 9 · yeni

Tedavi adımları sıra ile. Geçilen adımlarda çıkartma var. Sıradaki adım "iğne yok, acımaz" gibi basit cümlelerle anlatılır. Sesli okuma var.



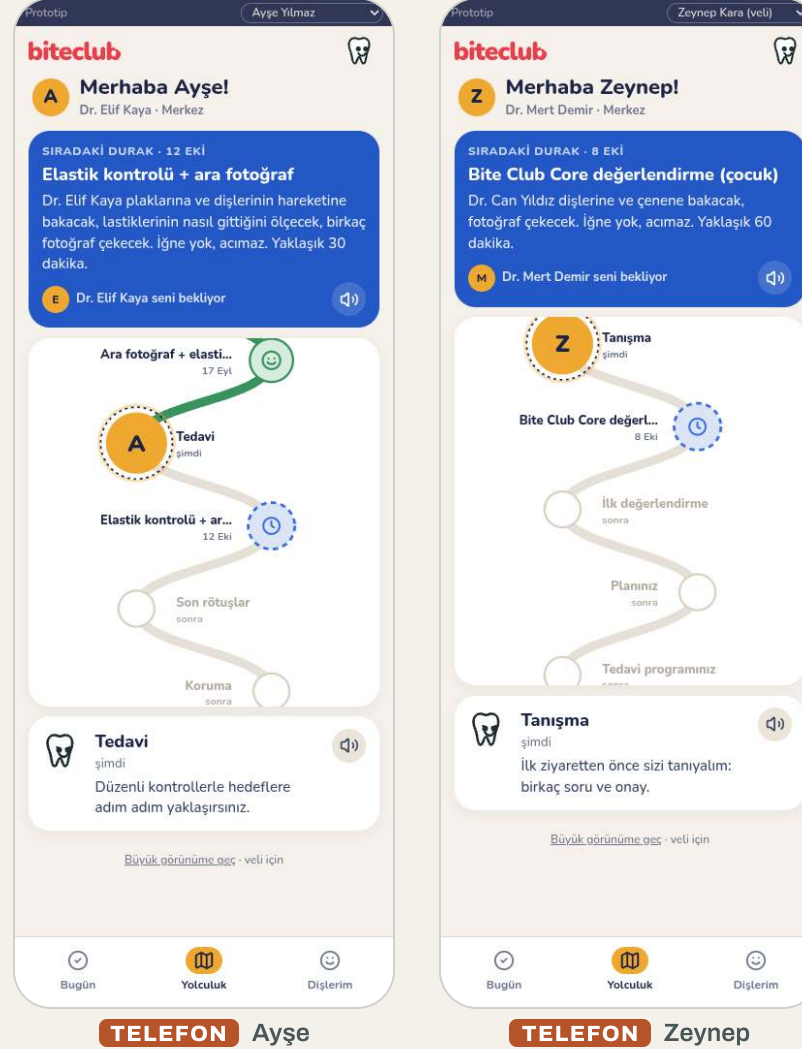

Dişler yüz ifadesiyle çizilir. Ataşmanlar ve lastikler çocuk diliyle açıklanır. "Bu ne?" sözlüğü ve gülüş fotoğrafları.



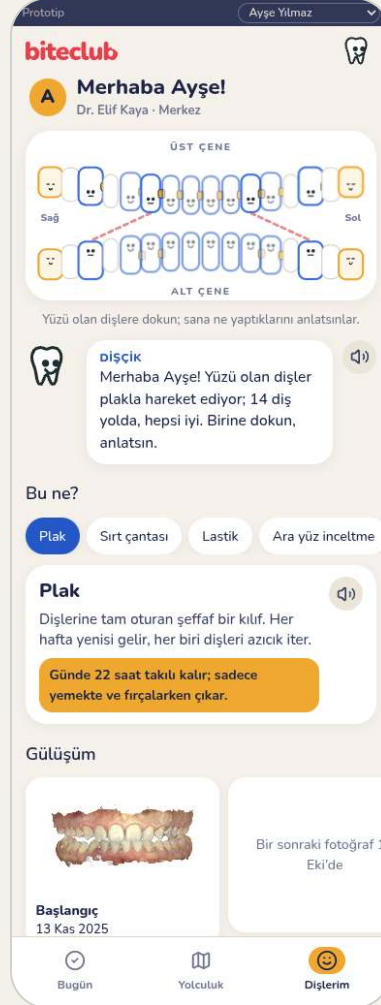

TELEFON Ayşe



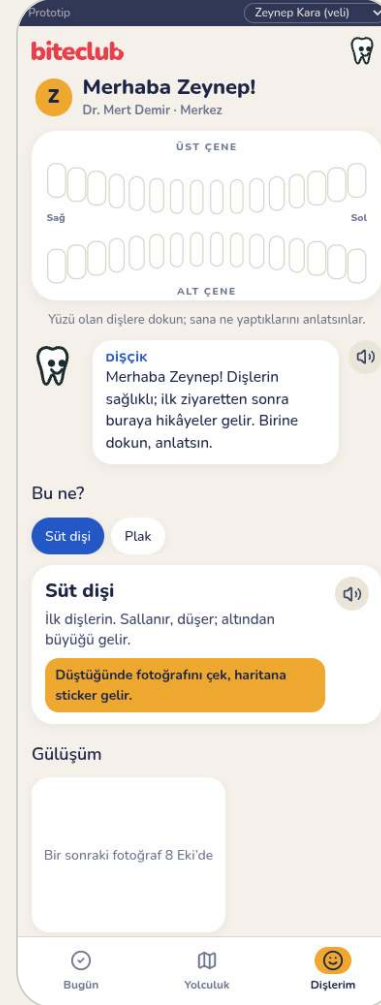

TELEFON Zeynep

Örnek: yeni bir hastanın ilk haftası

Uğur Şahin, 35 yaş. Alt ön dişlerde çapraşıklık, sol altta ara ara ağrı. Aşağıdaki altı adım prototipte tıklanabilir.

1 · Kayıt

Web. Sekreter kaydeder.

2 · Formlar

Telefon. Hasta doldurur.

3 · İlk muayene

Tablet. Hekim koltukta.

4 · Görüşler

Web. Branş hekimleri yazar.

5 · Plan

Web. Sorumlu hekim karar verir.

6 · Hastaya anlatma

Telefon. Hasta onaylar.

Sekreter yeni hastayı kaydeder: ad, doğum tarihi, telefon, şikayeti. Kaydedince hasta listeye "Yeni hasta" olarak düşer, telefonuna KVKK ve ön görüşme formu gider, ilk randevu açılır.

WEB Hasta listesi

WEB Kayıt formu

Hasta uygulamayı açar. İki bekleyen iş görür: KVKK onayı ve ön görüşme formu. Formu telefonda doldurur. Klinik henüz sadece hastanın yazdıklarını bilir.

Prototip Ugur Şahin

UŞ Dr. Mert Demir
Bite Club Merkez, Ugur için teda...

YOLCULUĞUNUZ

Tanışma
İlk ziyaretten önce sizi tanıyalım: birkaç soru ve onay.

Bite Club

Sizden beklenen · 2

KVKK aydınlatma metnini onaylayın >

Tanışma sorularını cevaplayın >

Sohbetiniz ilk ziyaretinizle başlayacak.

Bir yerim ağrıyor Plajım kırıldı Haftalık çekim

Hekiminize yazın

TELEFON Sohbet

Prototip Ugur Şahin

Sizi tanıyalım
1 / 10

Neden Bite Club?
Birden fazla seçebilirsiniz. Kendi cümleleriniz bizim için en değerli bilgi.

Bugün sizi en çok getiren neden

Dişlerimin görünümü Çapraşıklık / boşluk

Isırış / çiğneme Çene eklemi / ağrı Diş eti

Eksik diş / restorasyon Nefes / horlama / uyku

Çocuğumun çene-yüz gelişimi

Genel kontrol / koruyucu değerlendirme

Daha önce ortodonti gördüm, dişlerim tekrar bozuldu

İmplant / protez öncesi ortodonti

Kendi cümlemlerle ana şikâyetiniz

Alt ön dişlerim çapraşık; sol altta bazen ağrı oluyor.

Tedavi sonunda ne değişmiş olursa "iyi ki yaptırmışım" dersiniz?

Geri Devam

TELEFON Ön görüşme formu

Hekim hastayı günün listesinde görür, seansı başlatır. Altı başlığı, bulguları ve çekilecek kayıtları hazır seçeneklerle işaretler. Yazı yazmaz. Seans bitince bulgular problem listesine, kayıtlar dosyaya geçer.

Koltuk

Bugün

MD

Bugün

8 Ekim Perşembe

2 randevu · 0 tamamlandı

SIRADA

Gizem Aslan 30 yaş · BC-0021

09:00 · Bite Club Core değerlendirme · 60 dk · Bite Club Core değerlendirme

Hastayı aç

Seansı başlat

Sonra · 1

17:00 **Uğur Şahin** 35 yaş
Bite Club Core değerlendirme · 60 dk

Bugün

Uğur Şahin 35 yaş, E | BC-0033 | Yeni hasta

Seansı başlat

MD

Bite Club Core değerlendirme

Core değerlendirme (F04) · 8 Eki 2026 17:00 · Dr. Mert Demir

DİKTE KAPALI · DOKUNUN

"16 okluzal çürük, dolgu planla..."

Demo

Yaz

18 17 16 15 14 13 12 11 21 22 23 24 25 26 27 28

48 47 46 45 44 43 42 41 31 32 33 34 35 36 37 38

ALTİ EKSEN

sonuç + bulgu

Biyoloji

Sağlıklı İzle Dikkat gerekli

Aktif çürük şüphesi Gingival kanama Recession Mobilite Eksik diş

Yanı

Seansı tamamla

Vazgeç

Yazılacak: seans kaydı, 22 Eki randevusu.

Masada hekim yazılı özeti (F06) yazar. Sonraki günlerde branş hekimleri vaka odasında kendi görüşlerini yazar: bulgu, öneri, istenen kayıt, önce yapılması gereken.

Hastalar

35 yaş · E · BC-0003 · Merkez · Yeni hasta

Sorumlu hekim Dr. Mert Demir
Görüşler toplanıyor

Randevu 0 Eki 17:00 (bugün)

Koşullukta aç

MD

Vaka odasıPlanHastaŞemaKayıtlarSeanslarÖdemeYolculuk

Bite Club Oyulık yolculuğu - her hasta bir kez

1. Kayıt ve hazırlık

Core değerlendirilmeye hazır

2. Core değerlendirme

Randevu 2025-10-08

3. Karar ve plan

Roadmap taslağı bekleniyor.

4. Programlar

Henüz değil

5. Bakım

Henüz değil

Program henüz yok - Core değerlendirme ve yönlendirme sonrasında ilk program buradan çağlanır.
Diğer programlar: Dental Care · Estetik & Yapsal · Fonksiyonel Rehabilitasyon · Büyüme & Gelişim — yönlendirme kararıyla aylık her biri Orthobite gibi kendi yolculuğuna yürütür.

BITE CLUB · 1. AŞAMA

Kayıt ve hazırlık Devam ediyor

Hasta adına imzala

Klinik öncesi - sekreter kaydı alır, hasta formları telefonundan dokturur · 0 Eki 2025

Hasta kliniğe gelmeden doğru bilgi toplanın ve doğru randevu tipi seçilir. Hasta daha sonra hiçbir dalda aynı anamnezci tekrar aramaz.

GİRDİLER · KİM, NE

KVKK aydınlatma ve onam

Hasta / veli

Kovkur

Hasta adına imzala

Online ön görüşme: neden buradayım, hedefler, sağlık öyküsü

Hasta / veli

P01

Bekliyor

Hasta adına doldur

Kayıt ve hazırlık kontrolü

Sekreter

P02

Bekliyor

Doldur

Core değerlendirme randevusu

Sekreter

Bekliyor · 2025-10-08

Seansı başlat

ÇIKTILAR · BU AŞAMANIN ÜRETTİĞİ

Profil ve hedefler

Neden Bite Club, kendi cümlesiyle şikâyet, 0-10 hedefler, deneyim tarifi/het

Hazır

Sağlık öyküsü

Hastanın doldurduğu anamnez; hekim doğrulamasi 1. seansa

Henüz yok

WEB Yolculuk: bu aşamada ne gerekiyor

Hastalar

Uğur Şahin

35 yaş · E · BC-0033 Merkez Yeni hasta **Birha Club değerlendirilmesi gerekli!** Erilgin

Sorumlu hekim Dr. Mert Demir
İlk ziyaret bekleniyor Randevu 9 Ekim 17:00 (bugün)

Koltukta açık MD

Vaka özetiPlanHastaŞemaKayıtlarSeanslarÖdemeDiğer

8 brans'tan 0'ini görüpünü tamamladı · 0 görüş · 0 açık problem

PeriodontolojiHenüz bakılmadı

Dr. Zeynep Aygün · 0 görüş

Henüz görüş yazılmadı.

OrtodontiHenüz bakılmadı

Dr. Elif Kaya · 0 görüş

Henüz görüş yazılmadı.

RestoratifHenüz bakılmadı

Dr. Dantiz Keç · 0 görüş

Henüz görüş yazılmadı.

AğızTarama yok şema



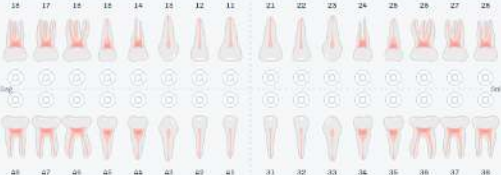

Dış seçilmedi

iki çeneÜstAltOklüzal

Ayrıntı

Problemler
Açık problem yok.

EndodontiHenüz bakılmadı

Dr. Otcan Er · 0 görüş

Henüz görüş yazılmadı.

CorrahiHenüz bakılmadı

Dr. Kerem Doğan · 0 görüş

Henüz görüş yazılmadı.

ProtezHenüz bakılmadı

Dr. Nil Aksu · 0 görüş

Henüz görüş yazılmadı.

DikkatDikkat edilecek bir şey yok.

Plana git

WEB Vaka odası

Sorumlu hekim her görüşe karar verir. Plana alınanlar plan listesine düşer: iş, kim yapacak, ne zaman. Hekim "kim yapacak" seçer ve planı hastaya anlatmaya hazırlar.

< Hastalar **Uğur Şahin** 35 yaş · E · BC-0033 · Merkez · Yeni hasta · **Bite Club değerlendirilmesi gerekli** · Erilkin

Sorumlu hekim **Dr. Mert Demir** İlk ziyaret bekleniyor · Randevu 9 Eki 17:00 (bugün) · **Koltukta aç** · MD

Vaka odası · **Plan** · Hasta · Şema · Kayıtlar · Seanslar · Ödeme · Diğer ▾

Henüz plan yok

Plan, vaka odasında uzmanların yazdığı tedavi önerilerinden oluşur. Bir öneriyi **Plana al** dediğinizde burada bir satır açılır; sonra kimin yapacağını ve neyin önce yapılması gerektiğini seçersiniz.

[Vaka odasına git](#)

WEB Plan boşken

< Hastalar **Gizem Aslan** 30 yaş · K · BC-0021 · Merkez · Yeni hasta · Erilkin

Sorumlu hekim **Dr. Mert Demir** Görüşler toplaniyor · Randevu 9 Eki 09:00 (bugün) · **Koltukta aç** · MD

Vaka odası · **Plan** · Hasta · Şema · Kayıtlar · Seanslar · Ödeme · Diğer ▾

Plan v0.1 · Taslak · son değişiklik 8 Eki, Dr. Mert Demir

SIRADA 1 için hekim seçilmedi. Satıra tıklayıp hekim seçin. [Hekim seç](#)

Yapılacak iş	Kim yapacak	Ne zaman	Durum
Periodontal değerlendirme Tüm ağız · Perioratörici · Periodontal değerlendirme ve izleme Seanslar: Ölçüm → Kontrol (6 ayda bir)	Dr. Zeynep Aydın	Önce: Ölçümler tamamlanmalı	Taslak
26 · tanı ve restorabilite 26 · Restoratif · Restorasyon yenileme Bekliyor: Semptom yokluğu ve klinik testler tamamlanacak. İlk görüş · Seanslar: Dolgu yenileme → Kontrol	Dr. Ozan Er + Dr. Deniz Koç	Önce: Klinik değerlendirme	Taslak
Alt ön · ortodontik plan Alt ön · Ortodonti · Şeffaf plak Bekliyor: Periodontal uyumuğun yeniden değerlendirilmesi. Kayıt bakılıyor · Seanslar: Tarama ve fotoğraflar → Plak teslimi → Kontrol (8-8 hafta) → Düzeltilme kararı → Pekiştirme	Dr. Elif Kaya	Önce: Periodontal uyumluluk	Önce başla iş var
Alt ön · sabit aparat Alt ön · Ortodonti · Sabit aparat · sepanek Seanslar: Kayıt ve plan → Braket takma → Kontrol (4-6 hafta) → Ritme → Pekiştirme	Hekim seçilmedi	Önce: Plak seçeneği tutmazsa	Seçenek
Bakım ve takip Tüm ağız · Periodontoloji	Hekim seçilmedi	Önce: Aktif tedavi sonucuna göre	Taslak

+ İş ekle

Plan notları

9 Eki · Dr. Mert Demir: Periodontal ön kokuş plana alındı; O02 başlanıyor uyumluluk sonrası; 26 endodonti + restoratif tek kalemde.

Nin değışti, neden [Not ekle](#)

► Önceki seanslar: 1

WEB Plan dolu

6 · Hastaya anlatma

Hekim planı hastaya gönderir. Hasta telefonda seçenekleri, süreyi ve ücreti görür, onaylar. Sonrası: tedavi seansları tablette, haftalık fotoğraflar telefondan.

Prototip

Mehmet Öz

Bite Club

Planınız hazır

Dr. Elif Kaya · 2 Ekim 2026

A ★

B

1 · NE YAPACAĞIZ

Plak ile alt ön düzeltme + kalıcı retention

- 14 plak alt, 6 plak üst; IPR; sabit retainer
- Sonuç: Alt ark hizalı, stabil

2 · NE KADAR SÜRER

5-6 ay, yaklaşık 6 ziyaret

Sizden istenen: Yüksek (plak). Zorluk: Orta.

3 · NE ÖDEYECEKSİNİZ

₺65.000

6 taksit · Alt ön relaps düzeltmesi, 14 plak + retention Sınır: Transvers darlık düzeltilmez.

A · Aligner · hekiminizin önerisi

+ Alt ark hizalı, stabil

– Kök rezorpsiyonu (hafif kuvvet ile kontrol)

A planını onaylıyorum

Hekimime sorum var

Onay, tedavi kabul formunu açar; ödeme planı sonra seçilir.

Sohbet

Diğerim

Randevular

Belgeler

Gösterim amaçlı olan kısımlar

Bu kısımlar ekranda çalışır gibi görünür ama arkada gerçek bir hesap yoktur.

Sesle giriş

Tarayıcının Türkçe ses tanımı kullanılır veya hazır bir senaryo oynatılır. Gerçek üründe dış hekimliği sözlüğü olan bir ses tanıma gerekir.

Yapay zeka

Dış tanıma ve fotoğraf işaretleri önceden hazırlanmış örnek sonuçlardır. Gerçek üründe bir model bağlanır.

Ödeme, mesaj, çıktı

Ödeme hareketleri, SMS ve bildirimler, PDF ve QR çıktıları sadece gösterimdir.

Sizden beklediklerimiz

Her soruya kısa bir yanıt yeterli. Ekleme istediklerinizi serbestçe yazın.

1 Tablet ve web ayrımı doğru mu? Tablette olmaması gereken veya webde olması gereken bir iş var mı?

3 Vaka odasındaki görüş başlıkları yeterli mi: bulgu, öneri, başka seçenek, kayıt isteği, önce yapılması gereken, uyarı, soru, not?

5 Hastaya hangi bilgiler gitmeli, hangileri gitmemeli?

7 Asistan tablette ve webde hangi sayfaları görmeli?

2 Ekranlardaki kelimeler kliniğinizde kullanılan kelimeler mi? Değiştirmek istediklerinizi yazın.

4 Sorumlu hekimin karar seçenekleri yeterli mi: plana al, seçenek olarak tut, ertele, tekrar baksın?

6 Çocuk modunun açılış ekranı hangisi olmalı: Bugün, Yolculuk, Dişlerim?

8 Eksik gördüğünüz ekran veya iş var mı?

Nasıl denersiniz?

Adres

<https://biteclub.kriko.dev> — bilgisayarda, tablette ve telefonda tarayıcıdan açılır. Kurulum gerekmez.

Kullanıcı seçimi

Giriş sayfasında listeden kullanıcı seçilir, şifre yok. Hasta ekranlarında üstteki şeritten hasta seçilir. Çıkış için sağ üstteki kapı simgesi.

Üç uygulama

Tablet: biteclub.kriko.dev/#/chair · Web: biteclub.kriko.dev/#/ ·
Telefon: biteclub.kriko.dev/#/me. Tablet ekranlarını tablette, telefon ekranlarını telefonda açmak en iyi sonucu verir.

Bilinmesi gerekenler

Tarih 8 Ekim 2026 olarak sabittir. Girilen bilgiler sayfa yenilenince silinir. Örnek hastalar: Gizem Aslan (görüşler toplanıyor), Derya Ünal (cerrahi ortodonti), Zeynep Kara (9 yaş, çocuk modu), Uğur Şahin (yeni hasta).